



Foto: M. Beissert

## 29 Leberräum- forderungen

Im Ultraschall sind es oft nur Zufallsbefunde: Raumforderungen der Leber. Reicht das einfache Sono zur Abklärung nicht aus, lässt sich mit speziellen Kontrastmitteln, Spiral-CT oder MRT diagnostisch noch einiges nicht invasiv herausholen.

## 35 Scharlach?



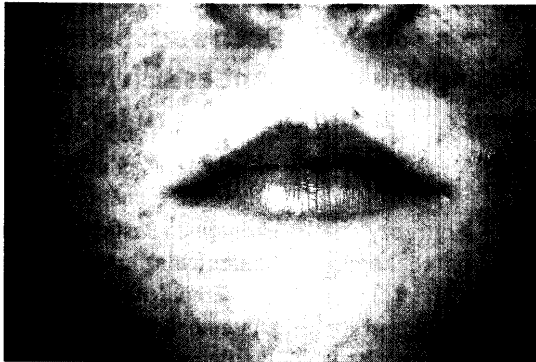

Foto: H. Schulz

Nein, dieses Exanthem wurde durch Paracetamol ausgelöst. Im Seminar Dermatologie lesen Sie, wie Sie scarlatiniforme Exantheme unterscheiden können, wenn die Blickdiagnose an ihre Grenzen stößt.

## Kassen wollen „nackte Ärzte“ 50

Datenschutz? Nicht, wenn's um Patienten und Ärzte geht. Da wollen die Kassen in Zukunft alles wissen. Ihnen selber soll aber niemand in die Karten gucken dürfen.

- MMW-Notfall-Serie**  
**39 — Die hypoglykämische Entgleisung**  
*Von M. Sultan und G. Guerra Tuszewski*
- Serie sekundäre Hypertonieformen**  
**42 — Nierenarterienstenose**  
*Von H. S. Füßel, Haar*
- 45 — Akuttherapie der Herzinsuffizienz mit Nitroglycerin**  
*Editorial von W.-D. Bussmann, Frankfurt*
- 46 — Alpha-Glukosidasehemmer bei Typ 2 Diabetikern**  
*Von H.-C. Fehmann, Marburg*

### UNTERNEHMEN ARZTPRAXIS

- 50 — Transparenzgesetz**  
 Wir Ärzte sollen nackt dastehen
- 51 — Datenschützer kontra Kassen**
- 52 — Gesucht: „Kommunikationsroboter mit Stethoskop“**
- 53 — Kassen zahlten 500 Mio. DM für nicht anerkannte Therapien**

### RUBRIKEN

- 48 — Impressum**  
**54 — Pharmaforum**

### BEILAGEN

Gefäß Forum: Akuter Myokardinfarkt beim älteren Patienten  
 Originalien-Ergänzungsband I/2001  
 „Fortschritte der Medizin“ (Teilbeilage im Rahmen des vollbezahlten Abonnements)

### CONTENTS IN ENGLISH

**MMW-Fortschritte der Medizin**  
 Articles in German – Abstracts in German and English  
 Vol. 143 · No. 17 · April 26 2001  
 H. S. FÜSSL  
 How Factitious Disorders Put a Strain on Doctor-Patient Relations 367  
 H. S. FÜSSL  
 Münchhausen in the Doctor's Office 368  
 H. P. KAPFFHAMMER  
 Factitious Disorders. Searching for a Motive is Better than Unmasking 371  
 M. BEISSERT ET AL.  
 Diagnosis of Space-consuming Hepatic Lesions 375

H. SCHULZ  
 What's behind this Rash? 381  
 M. SULTAN, G. GUERRA TUSZEWSKI  
 Emergencies in the Doctor's Office, Part 12: Hypoglycemic Crisis 385  
 H. S. FÜSSL  
 Secondary Forms of Hypertension. Part 1: Stenosis of the Renal Artery 388  
 W.-D. BUSSMANN  
 Acute Treatment of Cardiac Insufficiency with Nitroglycerin. 391  
 H.-C. FEHMANN  
 Alpha Glucosidase Inhibitors in Type 2 Diabetics have a Favorable Influence on Metabolism and Weight 392

**Vomex A.<sup>®</sup>**  
**Die Nr.1.**