



8

duplexunterstützter
vollständiger
Kompressionsultraschall

limitierter bzw.
Point-of-Care-
Ultraschall



10



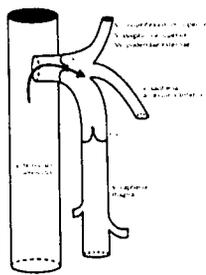

Typ A: 66,8 %



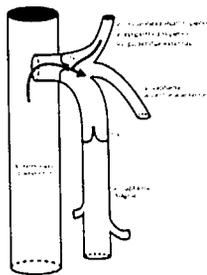

Typ B: 8,4 %

Terminalklappe insuffizient

18

NACHRICHTEN

- 6 **Digital-Tipp des Monats • Zahl des Monats**
- 6 **Schwerer COVID-19-Verlauf: Durch Thrombozyten vorhersagbar**
- 7 **Neuaufnahme von OPS und EBM-Bewertungen zum ambulanten Operieren in der Phlebologie**
P. Zollmann

30. BONNER VENENTAGE

- 8 **Praktische Übungen zur Schaumherstellung und zur Venenpunktion am Modell**
A. Recke
- 10 **Standardisierte Thrombosedagnostik mit Ultraschall**
D. Mühlberger
- 12 **Direkte orale Antikoagulanzen – wann sind sie nicht indiziert?**
B. Linnemann
- 14 **Kompressionstherapie beim Erysipel – Kontraindikation oder neuer Standard?**
M. Stücker
- 16 **Angeborene und erworbene Thrombophilie – ein Update**
V. Hach-Wunderle
- 18 **Wo kommt der Reflux bei der Stammvarikose der Vena saphena magna und parva her?**
H.-J. Veltman, M. Zollmann, P. Zollmann
- 22 **Apparative Funktionsdiagnostik: Heute noch zeitgemäß?**
J. F. N. Woitalla-Bruning
- 23 **Neue Leitlinie Lipödem:**
Gibt es Konsequenzen für die tägliche Praxis?
G. Faerber

FORTBILDUNG // CME

Therapie des Crossenrezidives

H. P. Steffen



FORTBILDUNG // SERIE

31 **Antikoagulation in der Phlebologie**

K. Kröger

22

MOSAİK

34 8. Phlebologisches Symposium: **Aktuelle Diagnose und Therapie der Varikose**



ABRECHNUNG

36 **EBM-Tipp**

Zeitvorgaben: Welche sind mit der Abrechnung anzugeben?

INFORMATIONEN

35 Neues aus der Industrie

37 Termine