

Editorial

R. Imoberdorf

794 **Ernährung am Lebensende**

Kurz und bündig

796

R. Krapf

Kurz und bündig

Damit Sie nichts Wichtiges verpassen: unsere Auswahl der aktuellsten Publikationen.

Übersichtsartikel

S. Pautex, L. Genton

800 **Indikationen für künstliche Ernährung bei Palliativpatienten**

Die Entscheidung, ob eine künstliche Ernährung begonnen werden soll, muss stets in einem angemessenen Verhältnis zu den klinischen Zielen und zu den unerwünschten Wirkungen stehen.



E. Aghayev, D. Jeszenszky, L. Benneker, P. Heini, G. Maestretti, H.-H. Trouillier, F. Külling, P. Otten

803 **Spektrum der Wirbelsäulenchirurgie in der Schweiz**

Das internationale «Spine Tango»-Wirbelsäulenregister wurde 2002 gegründet, um das therapeutische Bemühen auf nationaler und internationaler Ebene vergleichen und sich in Richtung Harmonisierung und Standardisierung der Therapien bewegen zu können.



Was ist Ihre Diagnose?

808



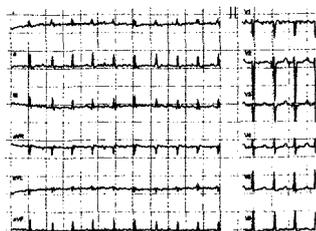

S. Danioth, P. Wiesli

Eine (vergessene) Komplikation nach Thyreoidektomie

Die erweiterte Fremdanamnese ergibt den Hinweis auf eine Schilddrüsenoperation vor mehreren Jahren mit seither regelmässiger Substitution mit Vitamin D₃. Daraus ergibt sich ein Verdacht.



Der besondere Fall

811

K. Frick, S. Klinzing, P. K. Bühler, S. Unsel, M. Greutmann, T. Pfammatter, R. Schüpbach

Seltene Ursache eines kardiogenen Schocks bei «high-output failure»

Ein bis dato rüstiger 79-jähriger Patient wurde mit rezidivierenden Synkopen ohne Prodromi, hypotonen Blutdruckwerten und Bradykardie zugewiesen.



S. Jud, J. Brunner, T. Brack

815 Pylephlebitis – seltene Ursache eines Leberabszesses

Ein Patient litt seit einer Woche unter rechtsseitigen Oberbauchschmerzen und Schüttelfrost. Er beschrieb eine Schmerzzunahme bei tiefer Inspiration und Bewegung.



C. Schneider, T. Zingg, N. Slavova, M. Diepold, T. Xydias, C. E. Flück, J. Rössler

818 Schwere Komplikationen einer beta-Thalassaemia major

Bei Patienten mit unklarer mikrozytärer, hämolytischer Anämie aus der Mittelmeerregion, Asien, Afrika oder Lateinamerika sollte ein Thalassämiescreening durchgeführt werden.



S. Seidl, I. Bergamin, K. Boggian, T. Meuthen

822 Hepatosplenische Schistosomiasis

Ein in Eritrea geborener Patient klagte über Fatigue, ein abdominales Völlegefühl sowie einen generalisierten Pruritus. Sonographisch ergab sich der Verdacht einer zirrhotischen Lebertransformation.



Korrigendum

824 Korrigendum

Swiss Medical Weekly

Abstracts of new articles from www.smw.ch are presented at the end of this issue.

Swiss Medical Events

Veranstaltungen aus dem Kongresskalender auf events.emh.ch.