

Editorial

- 147 W. Kiess
Kinderophthalmologie und Kinderendokrinologie

Augenheilkunde

- 155 P. Meier
Augentrauma im Kindesalter
- 161 I. Sterker; M. Weißer
Infantile Hämangiome im Lid- und Orbitabereich
- 168 H. Tegetmeyer
Veränderungen der Papilla nervi optici im Kindesalter
- 178 Fragen zum Thema „Veränderungen der Papilla nervi optici im Kindesalter“



Endokrinologie

- 179 A. Stoltze; W. Kiess; R. Pfäffle; A. Körner
Diagnose „Konnatale Hypothyreose“ – früh stellen und dranbleiben!
- 182 T. Vogel; E. Kempf; J. Stanik2; A. Körner
Unterschiedliche Wachstumsverläufe von Kindern mit Übergewicht im Vergleich zu normalgewichtigen Kindern
- 190 M. Döhnert; A. Richter-Unruh; E. Herrmann
Geschlechtsdysphorie

Verbandsnachrichten

- 199 Deutsche Akademie für Entwicklungsförderung und
Gesundheit des Kindes und Jugendlichen e. V.
- 202 Nachrichten der Gesellschaft für Kinder- und Jugendrheumatologie



Verschiedenes

- 204 Buchbesprechungen
- 205 Pädiatrische Nachsorge
- 206 Stiftungen stellen sich vor
- 207 Für Sie getestet
- 208 Kongressnachlese DDG
- 209 Kongressnachlese DGP
- 211 Kasuistik
- 212 Forum Sehstörungen
- 213 Aus Forschung und Industrie
- 220 Termine



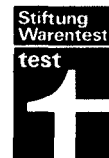

Titelbild

Foto: ©Goncharenya Tanya, Fotolia.de