

Leitthema · Main topic*Redaktion: M. A. Zumstein, Bern · B. Jost, St. Gallen*

Irreparable posterosuperiore Massenrupturen der Rotatorenmanschette

Irreparable posterosuperior massive rotator cuff tears



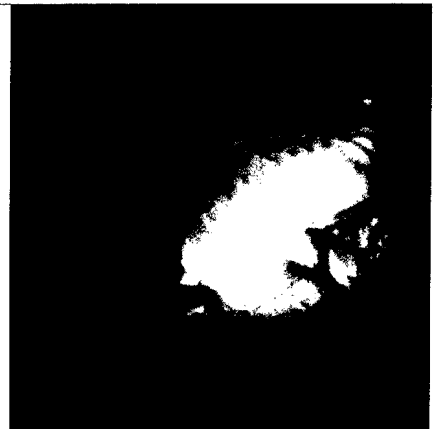

Transferierte Sehne vom M. latissimus dorsi in den Subakromialraum und Fixation am Tuberculum majus

Einführung zum Thema · Introduction to the topic*M. A. Zumstein · B. Jost*

- 235 Irreparable posterosuperiore Massenrupturen der Rotatorenmanschette
Irreparable posterosuperior massive rotator cuff tears

Übersichten · Review Articles*F. Plachel · M. Minkus · M. Scheibel*

- 237 Superiore Kapselrekonstruktion: Indikation und klinische Resultate
Superior capsular reconstruction: Indication and clinical results

J. Kany · H. Anis · J. D. Werthel

- 246 Massive irreparable rotator cuff tears. Treatment options, indications, and role of fully arthroscopic latissimus dorsi transfer
Massive irreparable Rotatorenmanschettenrupturen. Behandlungsoptionen, Indikationen und Bedeutung des vollständig arthroskopischen Latissimus-dorsi-Transfers

J. Weihs · L. Bolliger · M. A. Zumstein

- 255 Offener Latissimus-dorsi-Transfer – Indikation und Technik
Open latissimus dorsi transfer—indication and technique

P. Valenti · J.-D. Werthel

- 261 Lower trapezius transfer with semitendinosus tendon augmentation. Indication, technique, results
Trapezius-Transfer mit M.-semitendinosus-Sehnen-Augmentation. Indikationen, Technik, Ergebnisse

Originalarbeiten · Original Contributions*W. R. Aibinder · B. T. Elhassan*

- 269 Lower trapezius transfer with Achilles tendon augmentation: indication and clinical results
Unterer Trapeziustransfer mittels Achillessehnaugmentation: Indikation und klinische Ergebnisse

Originalarbeiten · Original Contributions*M. Schnetzke · J. Bockmeyer · M. Loew · S. Studier-Fischer · P.-A. Grützner · T. Guehring*

- 273 Rate of avascular necrosis after fracture dislocations of the proximal humerus. Timing of surgery
Nekrose rate bei Humeruskopfluxionsfrakturen. Festlegung des Operationszeitpunkts

N. Kraus · C. Hann · C. Gerhardt · M. Scheibel

- 279 Dynamic instability of the acromioclavicular joint. A new classification for acute AC joint separation
Dynamische Instabilität des Akromioklavikulargelenks. Eine neue Klassifikation für akute ACG-Sprengungen

Technische Mitteilung · Technical Note*A. Ellwein · J. Imrecke · G. Jensen · T. Smith · H. Lill***286 Schraubenaugmentation proximaler Humerusfrakturen:****Erleichterung der Metallentfernung durch Säuberung des Schraubenkopfes von Zement**

Screw augmentation in proximal humeral fractures:

facilitation of implant removal by removing cement out of the head of the screw

**Zusatzmaterial online: Video „Schrauben Augmentation proximaler Humerusfrakturen: Erleichterung der Metallentfernung durch Säuberung des Schraubenkopfes von Zement“****Journal Club · Journal Club***G. Berrische · D. Liem***288 Wiedererlangung der Sport- und Arbeitsfähigkeit nach arthroskopischer superiorer Kapselrekonstruktion bei Patienten mit irreparablen Rotatorenmanschettenrupturen***M. Niks · C. Schoch***291 Arthroskopische Therapie der medialen Epikondylitis****294 Buchbesprechung · Book Review****295 Mitteilungen der DVSE · Announcements of the DVSE**

Impressum · Imprint