

editorial

- 3 Versorgung psychisch Erkrankter: endlich Bewegung bei den Finanzierungssystemen

Mathias Berger, Freiburg

journal club

- 9 Studien für Sie kommentiert

Das Wichtigste aus internationalen Journals

zertifizierte fortbildung



- 30 Psychische und körperliche Krankheitsanfälligkeit: Die Bedeutung früher traumatischer Lebenserfahrungen

Judith Overfeld, Berlin, Claudia Buss, Berlin und Irvine, CA/USA, Christine Heim, Berlin und University Park, PA/USA

- 38 CME Fragen



- 40 Meningeosis neoplastica

Neuroonkologie

Michael Platten, Mannheim, Sarah Löw, Wolfgang Wick, Heidelberg

- 48 CME-Fragen

aktuell



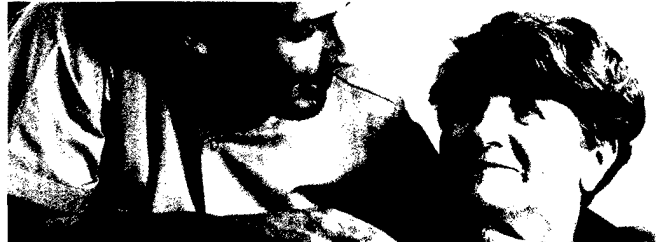

- 6 „Hier wird bei Demenzkranken das individuelle Schutzrecht aufgeweicht“

Interview mit Professor Johannes Pantel, Frankfurt/Main, zur gruppennützigen Forschung

rubriken

- 52 infopharm

- 58 editorial board | impressum | kontakt

beilagen/beihefter

Medizin Report aktuell

Transthyretin-assoziierte Familiäre Amyloid-Polyneuropathie (FAP): Erstsymptome korrekt diagnostizieren

Pharmawissen aktuell

Daclizumab – neue Therapieoption für Patienten mit schubförmiger MS

titelbild

Synapsen

Farbige transmissionselektronenmikroskopische Aufnahme eines Schnittes durch Hirngewebe, die mehrere Synapsen zeigt. Die Neurotransmitter enthaltenden synaptischen Vesikel sind rot angefärbt.  
Vergrößerung: etwa 60.000-fach.



© Titelbild: Gutschmieser / SPL / Agentur Focus