

editorial _____

- 3 Weiterfinanzierung dringend gesucht**
Klaus Lieb, Mainz

journal club _____

- 9 Studien für Sie kommentiert**
Das Wichtigste aus internationalen Journals

zertifizierte fortbildung _____



- 36 „Legal Highs“ als Ersatz für verbotene psychoaktive Substanzen**
Neue synthetische Drogen
Leo Hermle, Göppingen, Karl-Artur Kovar, Tübingen

- 44 CME-Fragen**



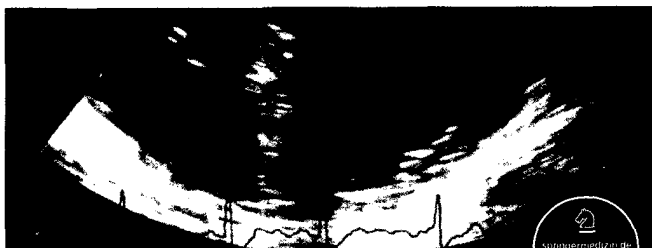

- 46 Neue Einsichten durch Real-World-Daten zu oralen NOAK**
Schlaganfallsekundärprophylaxe
Marek Jauß, Sibylle Kaiser, Mühlhausen, Christian Tanislav, Gießen

- 57 CME-Fragen**

aktuell _____



- 6 „Einige schwerstbetroffene Patienten können praktisch geheilt werden!“**
Professor Hans-Christoph Diener, Essen, über die wichtigsten Implikationen der neuen Leitlinie zur Akuttherapie des ischämischen Insults für die neurologische Praxis
- 63 Europäisches Neurologen-Netzwerk**
Berichterstattung vom 2. Kongress der European Academy of Neurology 2016 – kurz EAN – in Kopenhagen

rubriken _____

- 59 infopharm**
- 67 editorial board | impressum | kontakt**

titelbild _____

Synapse

Transmissionselektronenmikroskopische Aufnahme einer Synapse. Die präsynaptische Zelle ist violett und die postsynaptische Zelle rosa angefärbt. Neurotransmitter enthaltende Vesikel sind als kleine blaue Kreise zu erkennen. (Veräröberung unbekannt)

