

## Blickdiagnose

- 7 **Blasige Hautveränderungen**  
Welche Verdachtsdiagnose stellen Sie?

## Im Blickpunkt

- 14 **Kühlung, Okklusion oder Operation?**  
Brandverletzungen: Schweregrad bestimmt Weichenstellung

## Literatur kompakt

- 20 **Erdnuss-Immuntherapie mit anhaltender Wirkung**
- 22 **Inzidentelle Melanome meist in frühem Stadium • Nutzen der Immuntherapie beim Melanom unterschätzt?**
- 24 **Tofacitinib gegen Plaque-Psoriasis auch längerfristig wirksam • Gleichzeitiges Auftreten von primärer und sekundärer Syphilis**
- 25 **Hilft Alitretinoin bei oralem Lichen planus?**
- 26 **Nur wenige Nävi? Hautkrebsvorsorge lohnt sich trotzdem**
- 27 **Hidradenitis suppurativa geht aufs Herz**
- 28 **Chronisch spontane Urtrikaria: parasitäre Ursachen eher selten • Ein Sechsjähriger mit Wimpernläusen**
- 29 **Checkpoint-Inhibitor trotz Autoimmunerkrankung**

## Fortbildung

- 30 **Serie: Reisedermatosen**  
Leishmaniasis  
*Esther von Stebut*
- 36 **Konfokale Lasermikroskopie**  
Einsatzmöglichkeiten in der Dermatologie  
*Julia Welzel, Raphaela Käste*
- 40 **Diagnostik im Bild**  
Artefaktdermatosen durch Selbstschädigung  
*Hans Schulz*



### 36 Konfokale Lasermikroskopie

Die konfokale Lasermikroskopie wird vor allem zur nicht invasiven Diagnostik von Pigmentläsionen eingesetzt, aber auch für andere Tumoren, entzündliche und infektiöse Hauterkrankungen.



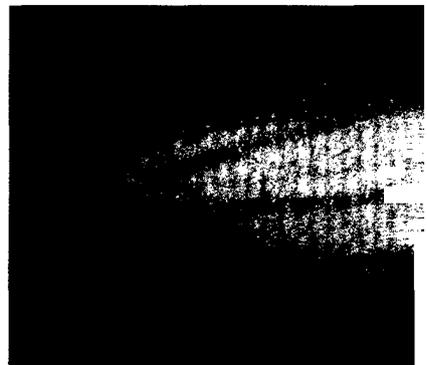

### 40 Artefaktdermatosen

Artefakte müssen zunächst als solche erkannt werden. Neben typischen Lokationen geben die widersprüchliche Anamnese und der meist sprunghafte Verlauf Hinweise. Wir stellen einige spannende Fälle vor.

## Rubriken

- 10 **Panorama**
- 68 **Industrieforum**
- 79 **Impressum**

## Beilagenhinweis

Bitte beachten Sie die Sonderpublikationen aus der Rubrik Medizin Report aktuell „Malignes Melanom – Update Nivolumab-Monotherapie in der Erstlinie: 2-Jahresdaten“ auf S. 68/69, „Psoriasis – Adalimumab als First-Line-Therapie einsetzbar“ auf S. 74/75 sowie „Acne vulgaris – Entzündungsreaktionen gezielt therapieren“ auf S. 76/77.

## Zertifizierte Fortbildung

In dieser Ausgabe können Sie zwei CME-Punkte sammeln! Der Beitrag auf den Seiten 46–52 wird von der Bayerischen Landesärztekammer zur zertifizierten Fortbildung anerkannt. Bitte beantworten Sie die Fragen auf Seite 53 online unter [www.springermedizin.de/eAkademie](http://www.springermedizin.de/eAkademie).





#### 46 Immundermatosen

Eine neu aufgetretene Dermatitis kann primäres klinisches Zeichen einer chronischen autoimmunologischen oder autoinflammatorischen Erkrankung im Kindesalter sein. Dennoch ist in den meisten Fällen eine umfassende Diagnostik notwendig.



#### 58 Was Ärzte verdienen

Wie steht es um die wirtschaftliche Lage deutscher Arztpraxen? Und wie schneiden die Hautärzte im Fachgruppenvergleich ab? Neue Daten liefert das Zi-Praxis-Panel.

---

### Zertifizierte Fortbildung

- 46 **Autoimmunerkrankungen im Kindes- und Jugendalter**  
Von der Hautsymptomatik zur spezifischen Diagnose  
*Philipp von Bismarck*

---

### Medizin aktuell

- 54 **74. Kongress der American Academy of Dermatology 2016**  
Innovationen durch Angriff am Zytokinnetzwerk

---

### Praxis konkret

- 58 **24 Fachgruppen im Vergleich**  
So viel verdienen niedergelassene Ärzte
- 60 **Elektronische Gesundheitskarte**  
Alte Kartenterminals für Online-Gang unbrauchbar
- 62 **Aufklärungspflicht ausgeweitet**  
Was das Recht auf Zweitmeinung für Ärzte bedeutet
- 64 **Praxisdatenschutz**  
Keine Chance dem Trojaner
- 67 **„Kollege gesucht“**  
Wann lohnt sich ein angestellter Arzt?

---

### Prisma

- 78 **Pedro Almodóvar „Die Haut, in der ich wohne“**  
Das Rätsel

---

### Titel

© Markus Guhl / istockphoto



Eine durch Kratzartefakte gezeichnete Zitrone (*Citrus × limon*).

### Verlagsredaktion:

Sebastian Lux  
Springer Medizin Verlag GmbH  
Aschauer Str. 30  
81549 München  
E-Mail: [sebastian.lux@springer.com](mailto:sebastian.lux@springer.com)

Besuchen Sie uns online:  
[www.springermedizin.de/hautnah-dermatologie](http://www.springermedizin.de/hautnah-dermatologie)