

Inhalt

- 6 Vaskulitis**
Monoklonale Antikörper in der Therapie der AAV

- 7 Gicht**
Genomweite Studie bei Gicht-Patienten



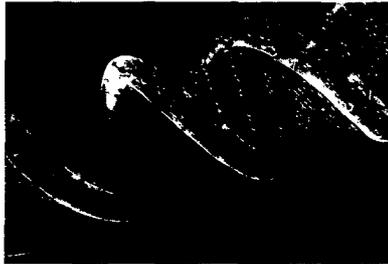

Bild: psdesign1 / Fotolia.com

Genetische Faktoren spielen eine wichtige Rolle bei der Gichterkrankung. (S. 7)

- 8 Arthrose**
Kellgren-Lawrence-Score korreliert verlässlich mit klinischen Symptomen

- 10 Rheumatoide Arthritis**
Trainingsübungen für die erkrankte Hand wirken sich positiv aus

- 11 Rheumatoide Arthritis**
Jeder fünfte MTX-naive Patient nicht adhären

- 12 Systemischer Lupus erythematoses**
Hautveränderungen durch Autoantikörper vermittelt

- 14 SLE-Therapie 2.0**
Mit Belimumab aktiv die Erkrankung stabilisieren

- 16 Gonarthrose**
Vermindert eine Gewichtsabnahme Entzündungsmarker?

- 18 Coxarthrose**
Bewegungstherapie und THP-Notwendigkeit



Bild: id-photodesign / Fotolia.com

Eine Bewegungstherapie sollte schon frühzeitig Patienten mit Coxarthrose angeboten werden. (S. 18)

- 19 Rheumatische Arthritis**
Positive Bilanz für wegweisendes Biosimilar

- 20 Cryopyrin-assoziierte periodische Syndrome**
Erweitertes Spektrum neurologischer Manifestationen

- 22 Psoriasis-Arthritis**
Weniger Darmbakterien bei PsA-Patienten

- Interdisziplinäre Zusammenarbeit bei RA und SpA**
24 Patienten profitieren von raschem Behandlungsbeginn

- 26 Psoriasis-Arthritis**
Kardiovaskuläres Risiko muss berücksichtigt werden

- 28 Ankylosierende Spondyloarthritis**
Radiografische Progression nicht vorhersehbar

- 29 Axiale Spondyloarthritis**
Window of opportunity: Frühzeitige Therapie ist entscheidend

- 30 Ankylosierende Spondylitis**
AAU und AS: Besteht ein genetischer Zusammenhang?



Bild: PhotoDisc

Therapeutische Ansätze können durch hochmoderne Verfahren entwickelt werden. (S. 30)

- 32 Arthrose**
Schwache Schulterfunktion verschlimmert sich nach Schulterarthroplastik

- 33 Hand**
Arthrose der Hand: Was können Patienten tun?

- 34 Rheumatoide Arthritis**
MTX-Monotherapie oder frühe Kombinations-therapie?

- 35 Gonarthrose**
Hoher BMI und Gonarthrose: Vermittler Leptin

- 36 Rheumatoide Arthritis**
Absetzen von Adalimumab möglich

Titelabbildung

Großes Bild: science photo / Fotolia.com
kleines Bild oben: S. Kaulitzki / Fotolia.com
kleines Bild unten: N. Larento / Fotolia.com