

editorial \_\_\_\_\_

3 Die Segnungen der Mitbestimmung im Krankenhaus

*Hans-Christoph Diener, Essen*

journal club \_\_\_\_\_

9 Studien für Sie kommentiert

Das Wichtigste aus internationalen Journals

zertifizierte fortbildung \_\_\_\_\_

40 Recovery in Psychiatrie und Psychotherapie

Die unterschiedlichen und sich wandelnden Recovery-Konzepte  
*Klaas Winter, Martina Radtke, Mathias Berger, Freiburg im Breisgau*

45 CME Fragen



46 Benigner peripherer paroxysmaler Lagerungsschwindel

*Michael Strupp, Thomas Brandt, München*

54 CME Fragen



aktuell \_\_\_\_\_

6 Licht im Dschungel der Diagnose- und Fördermethoden

Professor Gerd Schulte-Körne, München, über die erste S3-Leitlinie zu Lese- und Rechtschreibstörungen

60 Die Qual der Wahl bei Antiepileptika

9. Dreiländertagung Epilepsie 2015 in Dresden

rubriken \_\_\_\_\_

56 infopharm

63 Editorial Board | Impressum | Kontakt

titelbild \_\_\_\_\_

**Ranvier'scher Schnürring**

Transmissionselektronenmikroskopische Aufnahme eines Längsschnitts durch eine Nervenfasern (angefärbt). Das Nervengewebe (rot) ist von einer Myelinscheide (dunkelblau) umgeben, die im Bereich des Ranvier'schen Schnürrings (ganz links) fehlt. Im Bereich der Schnürringe existieren zahlreiche Natriumkanäle. Vergrößerung: circa 16.000-fach.



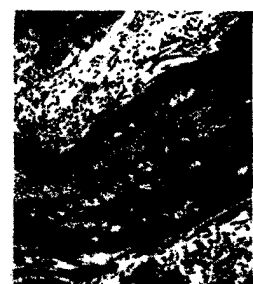

© STEVE GOSCHMEISS/SCIENCE PHOTO LIBRARY / Agentur Focus