

## INHALT / TABLE OF CONTENTS

### ORIGINALARBEITEN / ORIGINAL ARTICLES

*A. Jablonski-Momeni, G. Vill*  
Einsatz einer fluoreszenzbasierten Intraoralkamera für die Verlaufskontrolle an gesunden und initialkariösen Zähnen  
Use of a fluorescence-based intraoral camera for monitoring sound teeth and incipient carious lesions **62**

*M. Vogel, B. Senner, M. Roos, T. Attin, P. R. Schmidlin*  
Interdentales Reinigungspotenzial von Interdentalzahnbürsten – eine Laboruntersuchung  
Interdental cleaning and gingival injury potential of interdental toothbrushes – A laboratory investigation **72**

*K. von Wallis, S. Engel, P.-G. Jost-Brinkmann*  
Reinigung von PMMA-Kunststoff in einer Geschirrspülmaschine  
Cleaning of PMMA specimens in a dishwasher **82**

### BERICHTE AUS DEN GESELLSCHAFTEN / INFORMATION OF THE SOCIETIES

*Vorstand der DGKiZ*  
Neues aus der Deutschen Gesellschaft für Kinderzahnheilkunde (DGKiZ-News) **53**

*U. Schiffner*  
Erfolgreiche DGKiZ-Kursreihe  
Die zahnärztliche Assistenz in der Kinderzahnheilkunde **57**

*V. Bürkle*  
Neues aus der Österreichischen Gesellschaft für Kinderzahnheilkunde (ÖGK-News) **59**

### TAGUNGSBERICHTE / CONFERENCE REPORTS

*K. Bekes*  
Neue und bewährte Behandlungsmaßnahmen in der Kinderzahnheilkunde  
Frühjahrstagung der Deutschen Gesellschaft für Kinderzahnheilkunde **55**

### NOTIZ / NOTE

Tag der Zahngesundheit 2015  
Gesund beginnt im Mund – 25 Jahre  
Tag der Zahngesundheit **58**

### ZEITSCHRIFTENREFERAT / ABSTRACT

*N. Krämer*  
Resin Infiltration of Non-Cavitated Caries Lesions: A Systematic Review **60**

**Editorial / Editorial** **49**

**Tagungskalender / Meetings** **51**

**Bücher / Books** **52, 61**

**Markt / Market** **87**

**Impressum / Imprint** **88**

Online „blättern“ im ePaper der Oralprophylaxe & Kinderzahnheilkunde

Auf [www.zahnheilkunde.de](http://www.zahnheilkunde.de) finden Sie ab sofort das ePaper der aktuellen Ausgabe rechts im Menüpunkt ePaper der Zeitschrift.

**ePAPER**

Deutscher Ärzte-Verlag

#### Titelbildhinweis:



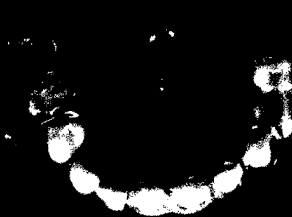

Foto: N. Krämer



Klinische Situation: Zahn 55  
ICDAS-Code 2 okklusal  
Beitrag A. Jablonski-Momeni, G. Vill, Seite 62  
Foto: A. Jablonski-Momeni, G. Vill