

Editorial

- 175 A. L. Recke; S. Reich-Schupke
Der spannende Fall

Kasuistiken – Case reports

- 177 P. Gkogkolou; M. B. Lorenz; T. Goerge
@Ulcus cruris venosum nach Akupunktur-Therapie
- 180 M. Niemer; A. Miesel; B. Kahle
@Sourcing: Welche Varize ist ulkusrelevant?
- 183 T. Hirsch; H. Uhlemann
@Genitallymphödem als Frühsymptom eines Siegelring-Karzinoms
- 186 L. Trog; A. L. Recke; B. Kahle
@Schaumsklerosierung eines ausgedehnten postoperativen Seroms nach inguinaler Lymphknotenexstirpation
- 190 J. Bode; F. Wolter
@Primäres Leiomyosarkom der venösen Gefäßwand
- 194 T. O. Kalayci; S. Karasu; R. O. Demir; M. Apaydin; N. K. Erdogan; O. Oyar
Vena cava inferior agenesis with aberrant hepatic vein in an asymptomatic patient

Gewinner
Schattauer-Kasuistikpreis 2014



Originalarbeiten – Original articles

- 197 T. Noppeney; A. Brunner; J. Noppeney
@Langzeitergebnisse nach Radiofrequenzablation 1998

Übersichtsarbeiten – Reviews

- 201 M. Marshall; C. Schwahn-Schreiber; M.-W. Kleine
@Patientenlagerung zur duplexsonographischen Untersuchung der Bein Gefäße

Junge Phlebologie – Young Phlebology

- 206 E. Mendoza
@Fokus Duplexsonographie: Duplex-Untersuchung von Perforansvenen
- 210 D. Mühlberger; B. Burkert; T. Hummel; A. Mumme
@Fortbildung in Bildern: Die extraluminale Valvuloplastie

Verbandsnachrichten

- 213 Mitteilungen der Deutschen Gesellschaft für Phlebologie
- 215 Mitteilungen der Schweizerischen Gesellschaft für Phlebologie

Verschiedenes

- 216 Kongressnachlese
- 217 Literatur weltweit
- 218 Interview: Paradigmenwechsel in der Therapie von Beinvarizen
- 219 Aus Forschung und Industrie

Titelbild

©Niemer M, et al. Phlebologie 2014; 43: 180–182



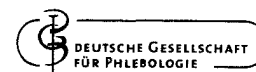

Dieser Artikel ist in englischer Übersetzung unter www.phlebologieonline.de verfügbar. Die Übersetzung wurde ermöglicht durch die freundliche Unterstützung folgender Firmen:

• Schattauer AG
• Med. Phlebologie

