

**Editorial**

- P. Kapeller · E. Fertl*  
 2 Input unserer Leser

**Originalien**

- P. Fischer · U. Moser · J. Scharfetter*  
 6 Akuter Verwirrheitszustand (Delir) -  
 Ein Stiefkind der Medizin
- I. Straker*  
 10 Therapieresistente Depression –  
 eine differentialdiagnostische Herausforderung
- E. Münker-Kramer*  
 13 EMDR in der Traumatherapie
- H. Oberlerchner*  
 17 Die Hysterie im neuen Gewand und im Wandel  
 der Zeit (Teil I)
- B. Iglseder*  
 20 Sekundäre Demenzen
- P. Kapeller*  
 26 Normaldruckhydrocephalus
- S. Rabitsch*  
 30 Die CERAD-Testbatterie



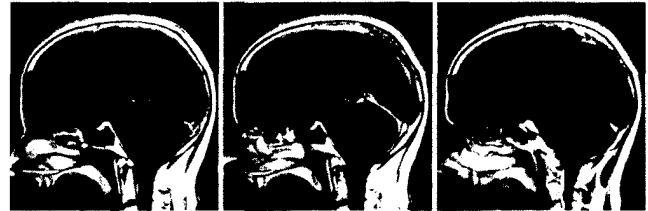

Klassisches Bild eines INPH mit den erweiterten Ventrikeln in sagittaler Schnittführung. Die mittlere Schicht zeigt den ausgedünnten Balken, den aufgespreizten Aquädukt mit angehobener Lamina quadrigemina, sowie die prominente Zisterna magna. Die parasagittalen Schnitte zeigen die an die Kalotte gedrückt imponierenden Windungen. Ebenso zeigt sich die Diskrepanz der erweiterten inneren Liquorräume zu den normal weiten Hirnfurchen. (Bildquelle: ZRI Villach; Vstd.: G. Sabitzer) ► Seite 27

**Aktuell**

- 34 „Molekularer Schalter“ in Parkinson-Protein
- 34 Parkinson-Patienten als Teil der Lösung
- 36 Burnout-Syndrom oder Depression
- 38 Durchbruch dank Genterapie
- 38 Fehlende „Bremse im Gehirn“
- 39 Kein Joint in der Schwangerschaft

**Verschiedenes**

- 6 Panorama
- 40 PharmaNews
- 41 Termine
- 44 Impressum