

Jahrgang 42
Nummer 7 – 2013
Juli

**Hyperkalzämie –
eine Herausforderung**

**33. Nephrologisches Seminar
Bamberg**

Nachruf auf
Prof. Dr. Dr. Walter Hörl

Editorial
W. Schulz und P. Spiegel

Die Beckenkambibiopsie in der
osteologischen Praxis. Ein Erfah-
rungsbericht aus 40 Jahren
P. Spiegel

Charakteristika der Knochen-
biopsie bei Hyperkalzämie am
Beispiel des primären Hyperpara-
thyreoidismus
*B. Misof, P. Roschger,
E. Paschalis, P. Plasenzotti,
E. Zwettler und K. Klaushofer*

Hyperkalzämie bei monoklonaler
Gammopathie
V. Lechterbeck und S.O. Grebe

Immobilisation (IMO) und Hyper-
kalzämie bei normaler Nieren-
funktion, bei chronischer Nieren-
insuffizienz (cNI) und chronischer
Dialyse (cD)
W. Schulz

Pathophysiologie und Differenzi-
aldiagnose der Hyperkalzämie bei
chronischer Niereninsuffizienz
W. Schulz

Hyperkalzämie nach Nierentran-
splantation
J.-V. Torregrosa

Varia

Volume 42
Number 7 – 2013
July

**Hypercalcemia –
a challenge**

**33rd Nephrological Seminar
Bamberg**

Obituary
Prof. Dr. Dr. Walter Hörl

Editorial
W. Schulz and P. Spiegel

The Bone Biopsy applied in the
osteologic medical practice. An
experience report out of 40 years
P. Spiegel

Bone biopsy characteristics in
hypercalcemia using the example
of primary hyperparathyroidism
*B. Misof, P. Roschger,
E. Paschalis, P. Plasenzotti,
E. Zwettler and K. Klaushofer*

Hypercalcemia in monoclonal
gammopathy
V. Lechterbeck and S.O. Grebe

Immobilization and hypercalce-
mia in normal renal function and
in chronic renal insufficiency and
chronic dialysis
W. Schulz

Pathophysiology and differentia-
tion of hypercalcemia in chronic
renal disease
W. Schulz

Hypercalcemia after renal trans-
plantation
J.-V. Torregrosa

343 Miscellanea

**Nieren-
und Hochdruck-
krankheiten**

In Kooperation mit der
Deutschen Hochdruckliga e.V. DHL[®] –
Deutschen Gesellschaft für
Hypertonie und Prävention

Hochdruckliga



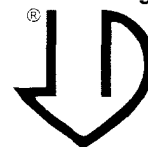

07
13

Hauptschriftleitung

R. Brunkhorst, Hannover
R. Fünfstück, Weimar
(Stellvertreter)

Ehrenschriftleitung

H. Brass, Ludwigshafen a. Rh.

Schriftleitung

F. Dellanna, Düsseldorf
F. Keller, Ulm
M. Ketteler, Coburg
K. Kisters, Herne
J. Scherberich, München
S. Stracke, Greifswald
C. Wanner, Würzburg
G. Wolf, Jena

Begründer

R. Kluthe, Freiburg i. Br.

Regularly listed in
Google Scholar, Current
Contents / Clinical Practice,
EMBASE / Excerpta Medica,
and SCOPUS

Titelbild: Heterotope Ossifikation mit ablaufendem endostalem Umbau. Die äußere Begrenzung (oben) erfolgt durch Corticalis. Unregelmäßig strukturierte Spongiosa. Geringe Markfibrose. Außer dem Fettmark. Dellling, G., Hamburg. Aus: W. Schulz: Immobilisation (IMO) und Hyperkalzämie bei normaler Nierenfunktion, bei chronischer Niereninsuffizienz (cNI) und chronischer Dialyse (cD). Dieses Heft, Seite 322–329.



Dustri-Verlag Dr. Karl Feistle
www.dustri.de