

Zahnmedizin Report

Wissenschaftlicher Informationsdienst



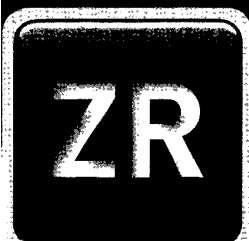

Ausgabe 5

Mai 2013

24 Fortbildungspunkte pro Jahr mit dem ZR!

Allgemeine Zahnheilkunde

| | |
|---|----|
| Alleskönner Chlorhexidin und Alexidin: Jetzt auch im Kampf gegen den Krebs? | 1 |
| Fluorose: Extra starker Tee ließ Zähne brechen und Knochen verkalken | 1 |
| Humane Papillomaviren – nicht nur für oropharyngeale Karzinome verantwortlich? | 2 |
| Erhebliche Einschränkungen der Lebensqualität durch Prothetik | 3 |
| Entwicklungsphase: Kann Leitungsanästhesie bei kleinen Kindern die Knospen der dritten Molaren abtöten? | 4 |
| Pulpitis: Ibuprofen präoperativ kann Leitungsanästhesie kaum unterstützen | 4 |
| Arzneiverordnung durch Zahnärzte: Medizinisch fraglich, ökonomisch schädlich | 5 |
| Kräuter- und Öl-Mundspülungen: Gut, aber nicht am besten | 7 |
| Füllungen: Wie lässt sich Randundichtigkeit bei provisorischen Inlays minimieren? | 7 |
| Füllungstherapie: Randspaltfreie Füllung bei Klasse-II-Kavitäten nicht möglich | 8 |
| PAR-Therapie: Offene Kürettage oder lasergestützte Therapie? | 9 |
| KFO-Behandlung: Apikale Wurzelresorption bei Schneidezähnen und Molaren | 10 |
| Erosion: Zinn und Fluorid gegen Schmelzerweichung | 10 |
| Verbundbrücken: Kaum Nachteile zahn-implantat-getragener Versorgungen | 11 |
| Aufbereitungsanleitungen für Gummipolierer: oft unvollständig und mangelhaft | 13 |

Endodontie

| | |
|--|----|
| Längenmessung: Apex-Locatoren im Vergleich | 14 |
| Wurzelkanalsealer MBP und MBPc: biokompatibel, aber nicht stimulierend | 15 |

Implantologie

| | |
|--|----|
| MDI-Implantate: Ein Bohrprotokoll je nach Knochenqualität | 15 |
| Socket Preservation: Rettet den Kieferkamm! | 16 |
| Implantat heilt nicht ein: Verzögert das Immunsystem die Knochenheilung? | 16 |

Produkttest

| | |
|---|----|
| CAD/CAM: Nicht jedes berührungslose optische Digitalisiersystem ist wirklich tauglich | 17 |
| Chronische Parodontitis: PACT®-Diodenlaser versagte im klinischen Test | 18 |
| „Sehr gut“ für Dental-Sets „Ritter Drachenzahn“ und „Zahnfee Rosalie“ | 19 |

Fallbericht

| | |
|--|----|
| Behandlung einer schweren chronischen Parodontitis mit photodynamischer Therapie | 20 |
|--|----|



Ihr Plus im Netz: zr.iww.de

ONLINE | MOBILE | SOCIAL MEDIA

