

Jahrgang 42  
Nummer 3 – 2013  
März

Volume 42  
Number 3 – 2013  
March

### Pädiatrische Nephrologie

Editorial  
*U. John und R. Beetz*

Bluthochdruck im Kindes- und  
Jugendalter  
*S. Dufek und K. Arbeiter*

Das Hämolytisch Urämische Syn-  
drom im Kindesalter  
*S. Loos, J. Oh und M.J. Kemper*

Zystennieren und andere  
Ziliopathien  
*C. Bergmann*

Nephroprotektion durch conse-  
quente Blutdruckeinstellung bei  
Kindern und Jugendlichen mit  
chronischen Nierenerkrankungen  
*E. Wühl*

Langzeitprognose der Nierentran-  
splantation im Kindes- und Jugend-  
alter  
*B. Tönshoff, A. Fichtner, S. Rieger,  
B. Höcker und G. Opelz*

Perinatale Programmierung der  
Nierenfunktion  
*J. Dötsch*

**Serie**  
Blick in die Fachliteratur

Mitteilungen

Personalia,  
Kongressankündigungen

### Pediatric Nephrology

Editorial  
*U. John and R. Beetz*

119 Hypertension in children and  
adolescents  
*S. Dufek and K. Arbeiter*

126 Hemolytic uremic syndrome in  
childhood  
*S. Loos, J. Oh and M.J. Kemper*

134 Polycystic kidney disease and  
other ciliopathies  
*C. Bergmann*

144 Nephroprotection by strict blood  
pressure control in children and  
adolescents with chronic kidney  
disease  
*E. Wühl*

152 Long-term prognosis after renal  
transplantation in children and  
adolescents  
*B. Tönshoff, A. Fichtner, S. Rieger,  
B. Höcker and G. Opelz*

159 Perinatal programming of renal  
function  
*J. Dötsch*

**Series**  
Review of literature

Information

Personality,  
congress announcements

## Nieren- und Hochdruck- krankheiten

In Kooperation mit der  
Deutschen Hochdruckliga e.V. DHL\* -  
Deutschen Gesellschaft für  
Hypertonie und Prävention

Hochdruckliga



### Hauptschriftleitung

R. Brunkhorst, Hannover  
R. Fünfstück, Weimar  
(Stellvertreter)

### Ehrenschriftleitung

H. Brass, Ludwigshafen a. Rh.

### Schriftleitung

F. Dellanna, Düsseldorf  
F. Keller, Ulm  
M. Ketteler, Coburg  
K. Kisters, Herne  
J. Scherberich, München  
S. Stracke, Greifswald  
C. Wanner, Würzburg  
G. Wolf, Jena

### Begründer

R. Kluthe, Freiburg i. Br.

Regularly listed in Current  
Contents / Clinical Practice,  
EMBASE / Excerpta Medica,  
and SCOPUS

03  
13

Titelbild: Exstirpierte, deutlich vergrößerte Niere eines Patienten mit autosomal dominanter polyzystischer Nierenerkrankung (ADPKD). Multiple, unterschiedlich große Zysten haben das Nierenparenchym vollständig zerstört. Aus: C. Bergmann: Zystennieren und andere Ziliopathien. Dieses Heft, Seite 134–143.



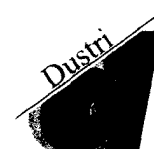

Dustri-Verlag Dr. Karl Feistle  
[www.dustri.de](http://www.dustri.de)

(35)