

Editorial · Editorial*A. B. Imhoff*

- 249 **Wechsel im Herausgeberboard. Prof. Dr. Romain Seil übernimmt die Nachfolge von Prof. Dr. Stefan Rupp**
Changes in the Editorial Board. Prof. Dr. Romain Seil succeeds Prof. Dr. Stefan Rupp

Leitthema · Main topic · Review articles*Redaktion: P. Lobenhoffer, Hannover · R. Rupp, Blieskastel*

Gelenkinfekt und Arthrofibrose des Kniegelenks

Knee joint infection and arthrofibrosis

P. Lobenhoffer · S. Rupp

- 250 **Gelenkinfekt und Arthrofibrose des Kniegelenks**
Knee joint infection and arthrofibrosis

S.W. Lemmen

- 251 **Prävention von Wundinfektionen. Basismaßnahmen**
Prevention of wound infections. Basic measures

R. Müller-Rath · E. Tabori

- 256 **Infektionsprophylaxe bei arthroskopischen Eingriffen**
Infection prophylaxis for arthroscopic interventions

K. Schumann · S. Buchmann · J. Paul · A.B. Imhoff

- 259 **Infekt nach Arthroskopie**
Infection after arthroscopy

S. Rupp · M. Kaufmann · T. Merz

- 267 **Beugung des Kniegelenks und Aktivitäten des täglichen Lebens**
Knee flexion and activities of daily living

V. Krenn · M. Ruppert · C. Poremba · M. Thomsen · C. Theiß · A. Tiemann · T. Gehrke

- 273 **Histopathologische Differenzialdiagnostik der Arthrofibrose**
Histopathological differential diagnosis of arthrofibrosis

H.O. Mayr · M. Köhne

- 279 **Arthrofibrose nach Bandoperationen am Knie. Ursachen, Diagnostik, Therapie**
Arthrofibrosis after knee ligament surgery. Reasons, diagnosis, treatment

P. Lobenhoffer · T.S. Weber-Spickschen

- 285 **Posttraumatische Bewegungseinschränkungen am Kniegelenk**
Posttraumatic limitations in range of movement of the knee joint



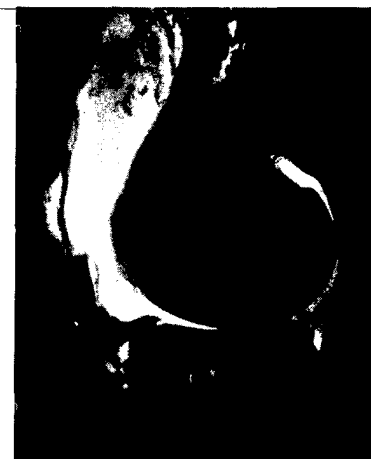

Ein Infekt nach arthroskopischem Eingriff stellt eine seltene, aber ernste Komplikation dar ▶ Seite 259

Kasuistiken · Case reports*U. Haasis*

- 294 **Subakromiales Impingement bei Skapula-Osteochondrom**
Subacromial impingement caused by scapular osteochondroma

Verschiedenes · Miscellaneous

- 297 **AGA-Studenten** AGA-Students
300 **Mitteilungen der AGA** News from the AGA
315 **Mitteilungen der BVASK** News from the BVASK
320 **Impressum** Imprint
320 **Vorschau** Preview



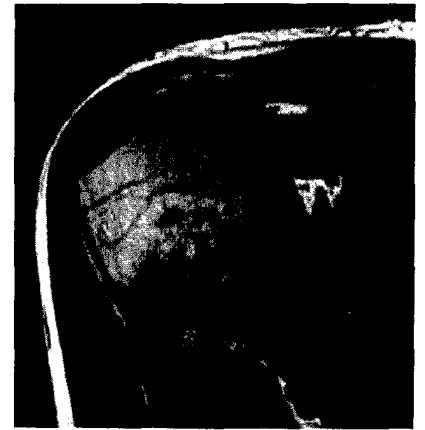

Subakromiale Impingement-Syndrome gehören zu den häufigsten Problemen im orthopädischen Praxisalltag ▶ Seite 294