

Editorial

- 287 W. Rütter
Erweiterte konservative Orthopädie

Erweiterte konservative Orthopädie

- 291 J.-D. Rompe; V. Auersperg; J. Hausdorf; R. Thiele; C. Schmitz
Die muskuloskelettale extrakorporale Stoßwellentherapie
- 299 F. T. Beil; S. Seitz; A. Niemeier; W. Rütter
Radiosynoviorthese
- 306 C. Schäfer; M. Dreimann; J. Beyerlein
Periradikuläre Therapie – Indikationen, Technik und Komplikationen
- 313 H. R. Casser
Dystrophe Reaktionen – CRPS-Syndrom



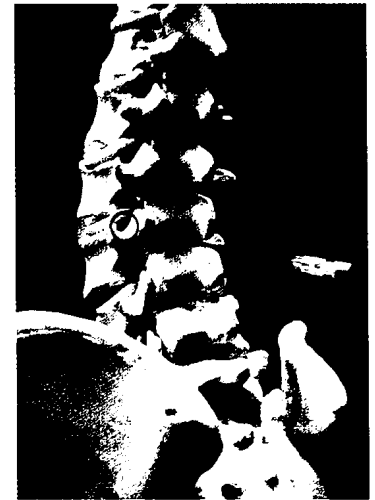

Kinderrheumatologie

- 317 J. M. L. Strothmann; P. Hennecke; M. Hufnagel
IgG4-related disease (IgG4-RD) – auch eine Erkrankung des Kindesalters
- 323 N. Cocchi; M. Krumrey-Langkammerer; J.-P. Haas; B. Hügler
Purpura Schönlein-Henoch und familiäres Mittelmeerfieber

Verbandsnachrichten

- 326 Nachrichten der Gesellschaft für Kinder- und Jugendrheumatologie
- 328 Nachrichten des Verbandes Rheumatologischer Akutkliniken e. V.



Verschiedenes

- 330 Qualitätssicherung – IQWiG-Abschlussbericht zu Biologika
- 332 Deutsche Rheuma-Liga – Welt-Rheuma-Tag
- 333 Forum Hilfsprojekte – Friedensdorf International
- 334 Aus Forschung und Industrie
- 339 Termine
- 340 Zu guter Letzt – Panzer-Dinos mit Osteoporose



Titelbild

Nadelplatzierung bei epidural-perineuraler Technik; Quelle: Abbildung 2b des Artikels „Periradikuläre Therapie“ (C. Schäfer et al.) auf Seite 306 ff.