

333 EDITORIAL / EDITORIAL

**WISSENSCHAFT / RESEARCH**

ÜBERSICHTSARBEIT

- 336 A. Niemeier, S. Seitz, W. Rütger  
Rapidly destructive hip disease  
*Rapidly destructive hip disease*

ORIGINALARBEITEN

- 340 T. K. Lichtinger, A. Anders, F. Szabados, H. Herrmann, S. Esenwein, W. Teske  
Chronische periprotetische Infektionen der Hüfte mit *Enterococcus faecalis* –  
Therapie und Ergebnisse  
*Late periprosthetic infections of the hip with Enterococcus faecalis –  
treatment and results*
- 344 H. W. Staudte, C. Holland, B. Weber  
Fehler, Gefahren und Praxistipps bei Operationen der Kleinzehen  
*Risks, pitfalls and tips concerning operations of small toes*
- 352 T. Fingernagel, S. Funk, T. Muhr, D. Ullmann, K. Trieb  
Ergebnisse mit CT-gezielter Thermoablation in der Behandlung des Osteoidosteoms  
*Results with computed tomography guided thermoablation in treatment of osteoid-  
osteoma*

ÜBERSICHTSARBEIT

- 356 M. von Knoch, W. Schultz  
Gibt es eine akzeptierte untere Altersgrenze für die Implantation einer inversen  
Schulterendoprothese? Ein systematischer Review  
*Is there an accepted minimum patient age to implant a reverse shoulder prosthesis?  
A systematic review*

**AKTUELLES / NEWS**

ARZT UND RECHT / MEDICINE AND LAW

- 361 Schweigepflicht über den Tod hinaus

INDUSTRIE UND HANDEL / INDUSTRY AND TRADE

- 365 BERICHT AUS DER INDUSTRIE / INDUSTRY REPORT

INDUSTRIE REPORT

- 366 MEDIEN / MEDIA

MEDIA

**GESELLSCHAFTSMITTEILUNGEN / SOCIETY NOTES**

- 370 Der aufrechte Gang – Über die Zukunft der akademischen Bildung.  
Festvortrag zur 60. Jahrestagung der VSOU

- 375 61. Jahrestagung der VSOU 2013 in Baden-Baden:  
Kongresspräsident greift sensible Themen auf

- 377 TAGUNGSKALENDER / MEETINGS

- 380 IMPRESSUM / IMPRINT

Online-Ausgabe der OUP  
www.online-oup.de

Alle wichtigen Ansprechpartner  
inkl. Kontaktdaten sowie das  
Impressum finden Sie auf  
**Seite 380**

**Autorenrichtlinien**

Bitte beachten Sie:  
Die ausführlichen Autorenrichtlinien  
finden Sie im Internet unter  
**www.online-oup.de**  
zum Herunterladen.

Titelbildhinweis: Abbildungen 1a und b  
aus der Übersichtsarbeit "Rapidly  
destructive hip disease" © by A. Niemeier



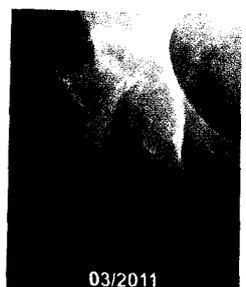

07/2010

03/2011