

**Leitlinien Guidelines**

- S. Achenbach · S. Szardien · U. Zeymer · S. Gielen · C.W. Hamm*  
**283** **Kommentar zu den Leitlinien der Europäischen Gesellschaft für Kardiologie (ESC) zur Diagnostik und Therapie des akuten Koronarsyndroms ohne persistierende ST-Streckenhebung**  
 Comments on the guidelines of the European Society for Cardiology (ESC) on diagnostics and therapy of non-ST-elevation acute coronary syndrome
- R. Erbel · H. Mudra · H. Sievert · S. Churzidse · T. Zeller*  
**302** **Kommentar zur Leitlinie (2011) der Europäischen Gesellschaft für Kardiologie zur Diagnose und Therapie der peripheren arteriellen Erkrankungen**  
 Comments on the guideline (2011) of the European Society for Cardiology on the diagnosis and therapy of peripheral arterial diseases
- V. Regitz-Zagrosek · C. Gohlke-Bärwolf · H. Baumgartner · U. Seeland · K. Rybak · M. Haass · C.A. Nienaber*  
**309** **Kommentar zu den neuen Leitlinien (2011) der Europäischen Gesellschaft für Kardiologie zum Management von Herz-Kreislauf-Erkrankungen in der Schwangerschaft**  
 Comments on the new guidelines (2011) of the European Society for Cardiology on management of cardiovascular diseases during pregnancy

**Curriculum Curriculum**

- V. Schächinger · C.K. Naber · J. Kreuzer · B. Levenson · H. Mudra · W. Voelker*  
**315** **Curriculum Interventionelle Kardiologie.**  
 Curriculum interventional cardiology

**Übersichten Review articles**

- T. Lewalter*  
**324** **Stellenwert der antiarrhythmischen Therapie mit Dronedaron nach den Ergebnissen der PALLAS-Studie**  
 Importance of antiarrhythmic therapy with dronedarone according to the results of the PALLAS study
- K. Parhofer*  
**329** **Cholesterinrücktransport und HDL-Funktion**  
 Cholesterol efflux and HDL function



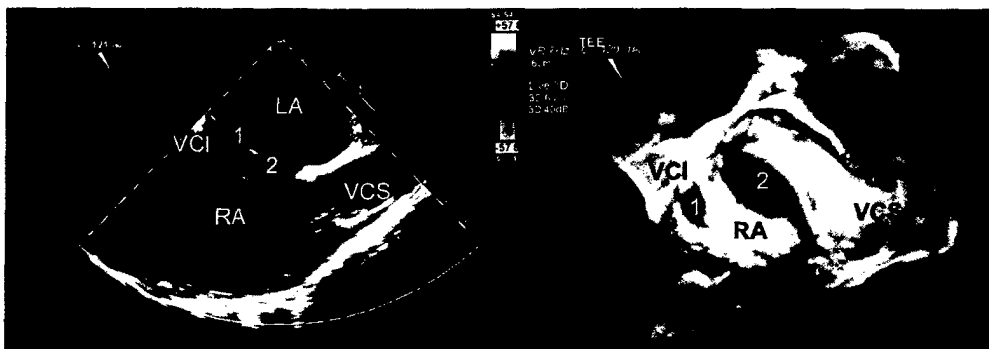

**Titelbild: Komplexer Vorhofseptumdefekt (multiperforiertes Septum). VCI vena cava inferior, VCS vena cava superior, RA rechtes Atrium, LA linkes Atrium.**

© Priv.-Doz. Dr. med. Ernst Wellnhofer, Deutsches Herzzentrum Berlin

**Wie lautet Ihre Diagnose? What is your diagnosis?***F.-P. Pfabe*

- 337 **Schwere, allgemeine Vasospasmophilie**  
Severe general tendency to vasospasm

**CME Zertifizierte Fortbildung · Review articles**

- 345 *S. Rasche · C. Georgi*  
**Kardiogener Schock**  
Cardiogenic shock

- 359 **Fragebogen**  
Questionnaire

**Verschiedenes Miscellaneous**

- 336 **Erratum Erratum**
- 343 **Erratum Erratum**
- 366 **Termine Forthcoming meetings**
- 368 **Impressum Imprint**

**Zielsetzung der Zeitschrift**

Die Zeitschrift *Der Kardiologe* bietet einen „State of the Art“ für alle kardiologisch tätigen Ärzte. Inhaltlich werden sämtliche Bereiche der Kardiologie praxisnah abgedeckt. Der Fokus liegt auf gesichertem Wissen mit hoher Relevanz für die tägliche Arbeit.

Das inhaltliche Spektrum umfasst aktuelle Leitlinien und Empfehlungen der deutschen Gesellschaft für Kardiologie – Herz- und Kreislaufforschung, Übersichten aus der klinischen Pharmakologie sowie praxisrelevante Kasuistiken.

In der Rubrik „Journal Club“ kommentieren Experten herausragende Publikationen aus der internationalen Fachliteratur.

Beiträge der Rubrik „CME Zertifizierte Fortbildung“ bieten gesicherte Ergebnisse wissenschaftlicher Forschung und machen ärztliche Erfahrung für die tägliche Praxis nutzbar. Nach Lektüre der Beiträge kann der Leser sein erworbenes Wissen überprüfen und online CME-Punkte erhalten.

**Aims & Scope**

*Der Kardiologe* offers up-to-date information for all cardiologists working in practical and clinical environments and scientists who are particularly interested in issues of cardiology.

The focus is on current developments regarding prevention, diagnostic approaches, management of complications and current therapy strategies. Current guidelines and recommendations of the German Cardiac Society complement each issue.

Case reports feature interesting cases and aim at optimizing diagnostic and therapeutic strategies.

Review articles under the rubric “Continuing Medical Education” present verified results of scientific research and their integration into daily practice.

**Review:** All articles of *Der Kardiologe* are reviewed.