

DMW

Deutsche
Medizinische Wochenschrift

Seiten 1485 – 1536 • 137. Jahrgang

30 | 27. 7. 2012

1487 Zu diesem Heft

Aktuelles – kurz berichtet

- 1493** *Kardiologie*
Herzinfarkt: kurze „Onset-to-balloon-Zeit“ verbessert klinisches Langzeitergebnis
- 1494** *Angiologie – Kardiologie*
Altersabhängige D-Dimer-Grenzwerte sind treffsicherer
- 1494** *Adipositaschirurgie*
Bariatrische Eingriffe steigern schädlichen Alkoholkonsum
- 1495** *Endokrinologie – Kardiologie*
Schilddrüsenfunktionsstörungen als kardiovaskuläre Risikofaktoren?
- 1495** *Kurzmitteilungen*
– Niederlande: Chlamydienscreening senkt Infektionsrate nicht wesentlich
– Herpes zoster: Lebendimpfstoff minimiert auch unter Biologika die Inzidenz

Hinterfragt – nachgehakt

- 1496** Doping im Breitensport – Pillen für die perfekte Performance
Doping in recreational sports activities – pills for better performance

Referiert – kommentiert

- 1498** Tiefe Atemwegsinfektion: Kann Prokalzitonin die Antibiose effektiv steuern?
Kommentar: Erfolgreiche Steuerung der Antibiotikatherapie auch im klinischen Alltag

Originalarbeit | Original article

- 1499** **Titelthema** **Demenzleitlinien: was in der Praxis ankommen sollte**
Ein interdisziplinärer Konsens von Praktikern
Dementia guidelines: what should come to general practice –
an interdisciplinary consensus of physicians in private practice
M.W. Riepe, A. Fellgiebel

Kasuistik | Case report

- 1505** Peliosis hepatis: seltene Differenzialdiagnose der Leberräumforderung und
interdisziplinäre Herausforderung für Diagnostik und Therapie
Hepatic peliosis – a rare liver tumor and challenge for
diagnostic investigation plus therapy
T. Bexten, I. Burck, W.O. Bechstein, C. Moench



Lehmgelber
Myokardinfarkt
(s. dieses Heft S. 1493).



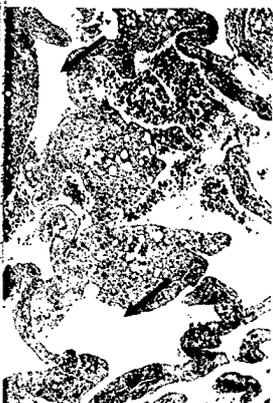

Typische kavernös dilatierte
Strukturen sowie mäßige
Leberzellverfettung
(s. dieses Heft S. 1506).

DMW

Deutsche
Medizinische Wochenschrift

30 | 27 · 7 · 2012

Seiten 1485 – 1536 · 137. Jahrgang



Was sehen Sie?
(s. Mediquiz S. 1513).



Titelbildvorlage:
Symbolbild
(Quelle: istockphoto;
Fotograf: Brosa).

DMW Falldatenbank | Case report

- 1510** Zwei Patientinnen mit echoreichen Markpyramiden – Fall 7/2012
Two patients with renal medullary hyperechogenicity – case 7/2012
N. Celebi, G. Georges, F. Machicao, F. Artunc, I. Rettig

Mediquiz

- 1513** 61-jähriger Patient mit akuter Dyspnoe und Holosystolikum
61-year-old patient with acute dyspnoe and holosystolic murmur
G. Michels, T. Kuhl, R. Pfister

Prinzip & Perspektive | Review article

- 1515** **Titelthema** Neue Erkenntnisse über die Zelltodregulation:
Bedeutung für die Tumorphathologie
Novel insights in cell death: implications for tumor pathology
M. Metzig, G. Gdynia, W. Roth

Prävention & Versorgungsforschung | Review article

- 1519** **Titelthema** Arzneimittelversorgung im Off-Label-Use – der rechtliche Rahmen
Off-label use of drugs – the legal framework
A. Koyuncu

Übersicht | Review article

- 1524** **Titelthema** Neue endovaskuläre Behandlungsmöglichkeiten
der tiefen Venenthrombose
New endovascular treatment options of deep vein thrombosis
J. Grommes, C. Wittens

1531 Forum der Industrie

1533 Kongresskalender

1535 Impressum