

# DMW

Deutsche  
Medizinische Wochenschrift

Seiten 1275 – 1326 • 137. Jahrgang

24 | 15 · 6 · 2012

**1277 Zu diesem Heft**

**Aktuelles – kurz berichtet**

**1283 Kardiologie**

Notaufnahme: koronare CT-Angiographie ermöglicht sichere Entlassung

**1284 Diabetologie**

Typ-2-Diabetes: Senken Insulin plus Metformin die Mortalität?

**1284 Onkologie – Nephrologie**

Nierenzellkarzinom: partielle Nephrektomie bessert Überleben

**1285 Geriatrie – Neurologie**

Demenz: Neuroleptika erhöhen Herzinfarktrisiko

**1285 Kurzmitteilungen**

– Pulmonale Fibrose: Dreifach-Medikation erhöht Mortalitätsrate

– Schlaganfall: Zirkeltraining als sichere Alternative zur Physiotherapie

**Hinterfragt – nachgehakt**

**1286 Health-Claims-Verordnung – Was steckt hinter den Werbeslogans für Lebensmittel?**

Regulation on nutrition and health claims – what's behind the food advertising slogans?

**Referiert – kommentiert**

**1288 Sagen Immunparameter den HIV-Impferfolg voraus?**

*Kommentar:* Interessante Hypothesen, die weiter überprüft werden müssen

**Originalarbeit | Original article**

**1291 Wie sollen Kassenärzte mit individuellen Gesundheitsleistungen umgehen?**

Defizite und Vorschläge aus Patientensicht

How should German statutory health insurance-accredited physicians handle non-covered individual health services?

Deficits and recommendations from patients' point of view

*S. Richter, H. Raspe*

**Kasuistik | Case report**

**1297 Fetale Niereninsuffizienz bei Therapie mit Hemmstoffen des Renin-Angiotensin-Systems in der Schwangerschaft**

Fetal renal failure after intrauterine exposure to inhibitors of the renin-angiotensin system

*F. Markfeld-Erol, J. Farthmann, H. Prömpeler, M. Kunze*

**Mediquiz**

**1301 74-jährige Patientin mit livider Verfärbung der Finger**

74-year-old woman with white fingers

*T. Michalski*



Bei Verdacht auf akutes Koronarsyndrom ermöglicht die koronare CT-Angiographie eine sichere und frühzeitige Entlassung in die ambulante medizinische Betreuung (s. S. 1283).



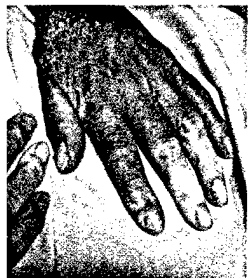

Was sehen Sie?  
(s. Mediquiz S. 1301).

# DMW

Deutsche  
Medizinische Wochenschrift

24 | 15 · 6 · 2012

Seiten 1275 –1326 · 137. Jahrgang



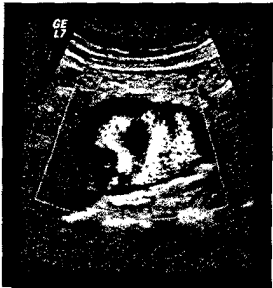

Duplexsonographie im  
B-Flow-Modus: infrarenales  
Aortenaneurysma im  
Längsschnitt (s. S. 1304).



Titelbildvorlage:  
Symbolbild  
(Quelle: iStock).

## Aktuelle Diagnostik & Therapie | Review article

- 1303 Offene und endovaskuläre Therapie des abdominalen Aortenaneurysmas:  
Krankheitsbild – Evidenz – Ergebnisse  
Open and endovascular repair of abdominal aortic aneurysms –  
clinical picture, evidence, results  
*F. Härtl, C. Reeps, M. Wilhelm, S. Ockert, A. Zimmermann, H.-H. Eckstein*

## Konsensus | Review article

- 1309 **Ernährung in der Schwangerschaft – Teil 1**  
Handlungsempfehlungen des Netzwerks „Gesund ins Leben – Netzwerk Junge Familie“  
Nutrition in pregnancy – Practice recommendations of the Network  
„Healthy Start – Young Family Network“  
*B. Koletzko, C.-P. Bauer, P. Bung, M. Cremer, M. Flothkötter, C. Hellmers, M. Kersting,  
M. Krawinkel, H. Przyrembel, R. Rasenack, T. Schäfer, K. Vetter, U. Wahn, A. Weißenborn,  
A. Wöckel*

## Kommentar | Commentary

- 1314 **Antibiotika – quo vadit?**  
Antibiotics – quo vadit?  
*H. M. Lode, R. Stahlmann*

## Korrespondenz | Correspondence

- 1317 **Frage aus der Praxis**  
**Erhöhte Lipasewerte**  
Increased lipase levels  
*P. G. Lankisch*

- 1318 **Leserbrief**  
Tollwut-Impfung: wann und wie?  
Vaccination against rabies: how and when?  
*M. K. Riedel / T. Kümmerle*

- 1283 **Erratum**

- 1319 **Mitteilungen der GDNÄ**

- 1322 **Forum der Industrie**

- 1323 **Kongresskalender**

- 1325 **Impressum**