

Update Intensivmedizin · Update intensive care medicine*U. Janssens*

- 168 **Qualitätsmanagement**
Quality management

Leitthema · Main topic · Review articles*Redaktion: T. Welte, Hannover***Chronisch obstruktive Lungenerkrankung (COPD)** ·**Chronic obstructive lung disease (COPD)***T. Welte*

- 170 **Einführung zum Thema:**
Die chronisch-obstruktive Lungenerkrankung.
Ein wachsendes Problem für die Intensivmedizin
Introduction to the topic:
Chronic obstructive lung disease.
A growing problem in intensive care medicine

T.T. Bauer · G. Nilius · W. Grüning · K. Rasche

- 172 **Diagnose und Therapie der COPD-Exazerbation**
Diagnosis and therapy of COPD exacerbation

➤ Zusatzmaterial: Dieser Ausgabe liegt eine Handlungsempfehlung zum Thema „Akute Exazerbation COPD“ im Kitteltaschenformat bei.

B. Klapdor · S. Ewig

- 179 **Antimikrobielle Therapie bei intensivpflichtigen Patienten mit akuter Exazerbation einer COPD**
Antimicrobial treatment of patients with severe acute exacerbation of COPD

G.-C. Funk

- 185 **Nichtinvasive Beatmung bei COPD**
Non-invasive mechanical ventilation in COPD



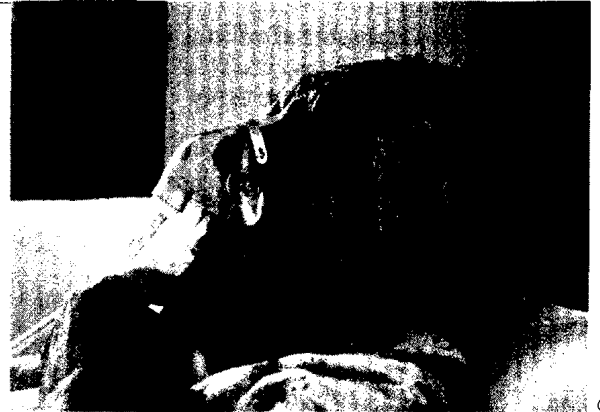

Im Vergleich zur alleinigen medikamentösen Therapie kann die nichtinvasive Beatmung das Überleben des COPD-Patienten verlängern ▶ Seite 185

© Sommer / imago

Übersichten · Review articles*D. Staykov · H.B. Huttner · S. Schwab*

- 192 **Neue Therapiestrategien bei zerebraler intraventrikulärer Blutung**
New treatment strategies for intraventricular hemorrhage

R. Laszlo · S. Laszlo · K. Kettering · J. Schrieck · R. Riessen

- 197 **Das medikamentös induzierte Long-QT-Syndrom. Bedeutung in der Intensivmedizin**
Drug-induced long QT syndrome.
Relevancy in intensive care medicine

Kasuistiken · Case reports

- 206 *H. Fox · F.H. Seeger · J. Schmitt · M. Potente · O. Dzemali · S. Fichtlscherer · J.R. Ehrlich*
Venoarterielle ECMO als „bridge to recovery“. Kardiogener Schock und Verdacht auf Myokarditis bei einer 37-Jährigen
Veno-arterial ECMO as bridge to recovery. Cardiogenic shock and suspected myocarditis in a 37-year-old patient

➤ **Zusatzmaterial online: Videos zum echokardiographischen subkostalen Vierkammerblick der Patientin**

Bild und Fall · Photo essay

- 213 *M. Dadrich · T. Schneider · M. Puderbach · H.U. Kauczor · C.-P. Heußel*
Pleuraherd auf Wanderschaft
Moving pleural mass

CME Zertifizierte Fortbildung · Continuing education

- 217 *B. Hußmann · C. Waydhas · S. Lendemans*
Schockraummanagement beim Schwer- und Schwerstverletzten. Eine interdisziplinäre Aufgabe
Emergency trauma room management in severely and most severely injured patients. A multidisciplinary task
- 228 **Fragebogen**
Questionnaire

**Verschiedenes · Miscellaneous**

- 230 **Mitteilungen der ÖGIAIN** News of the ÖGIAIN
- 231 **Termine** Forthcoming meetings
- 232 **Impressum** Imprint