



JDDG

Journal der Deutschen Dermatologischen Gesellschaft
Journal of the German Society of Dermatology

Editorial

Dieter Metzke

Virtuelle Welten, virtuelle Mikroskopie

215

CME-Artikel

Karsten Weller, Stephanie Soost, Margitta Worm,
Marcus Maurer, Torsten Zuberbier

Atopische Dermatitis und allergische Rhinitis – gibt es Co-Effekte in der Therapie?

Atopic dermatitis and allergic rhinitis – do co-effects in therapy exist?

221



Review

Gunnar Wagner, Harald Klinge, Michael Max Sachse

Ramsay-Hunt-Syndrom

Ramsay Hunt syndrome

238

Minireview

Mathias Roßner, Florian Roßner, Ralf Zwönitzer, Harald Hofmann,
Wolfram Sterry, Thomas Kalinski

Virtuelle Dermatohistopathologie bei www.pathowiki.org

Virtual dermatohistopathology at www.pathowiki.org

245

Originalarbeiten

Philipp Al Ghazal, Andreas Körber, Joachim Klode, Joachim Dissemond

Untersuchung neuer Kofaktoren bei 49 Patienten mit

Pyoderma gangraenosum

Investigation of new co-factors in 49 patients with pyoderma gangrenosum

251

Petra Spornraft-Ragaller, Eva Kämmerer, Claus Gillitzer, Jochen Schmitt

Schwere allergische Reaktion auf Para-Phenylendiamin bei Kindern und Jugendlichen: Muss die Test-Konzentration von PPD angepasst werden?

Severe allergic reactions to para-phenylenediamine in children and
adolescents: should the patch test concentration of PPD be changed?

258



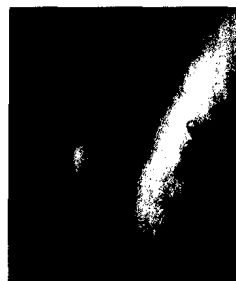

Correspondence

Yue-Ping Zeng, Dong-Lai Ma

Atypische Manifestation einer diskreten papulösen Muzinose an den Akren und im Nacken bei einem Erwachsenen

Atypical case of discrete papular mucinosis involving acral
and nuchal regions in an adult

266

Spyridon Gkalpakiotis, Petr Arenberger, Monika Arenbergerova

**Multiple disseminierte Spitz-Nävi bei einer
drogenabhängigen Patientin mit Epilepsie**

Eruptive multiple Spitz nevi in a patient with epilepsy and drug addiction



267

Falk Georges Bechara, Bernhard Lenhard, Volker Wienert,
Helmut Breuning, Wolfgang Hartschuh

Operative Therapie des Pilonidalsinus

Surgery for pilonidalsinus

269

Claudia Jäger

**Antwortschreiben auf den Leserbrief zu unserem Artikel „Effektive
und schmerzarme Operation des Pilonidalsinus-Asymmetrische
und Transpositionsplastik nach Dufourmentel von: Bechara et al.“**

269

Diagnosequiz

Anna Theresa Onken, Sabine Westphal, Christina Schnopp, Johannes Ring,
Markus Ollert, Jan Gutermuth, Christian Andres

Intrakutane Knoten bei einem dreijährigen Mädchen

Intracutaneous nodules in a three-year-old girl

271

Dermatochirurgie – Tricks of the Trade

Christine Worlicek, Roland Kaufmann

Geteiltes Vollhauttransplantat zur Deckung runder und ovalärer Defekte am Kapillitium

Divided full-thickness skin graft for closure of circular and oval scalp defects

274

Makro-Mikro-Dermatologie

Sezgin Erdoğan, Peter Dorittke, Bernd Kardorff

**Identifizierung eines cutanen Fremdkörpers – Zecke (*Ixodes*) – mit Hilfe der
konfokalen Laserscannmikroskopie (KLSM) im Vergleich zur Histologie im Mausmodell**

Identification of a foreign body – tick (*Ixodes*) – with confocal laser scan
microscopy (CLSM) in comparison to histology in a mouse model

277

Forum

Journal-Club

279

Aktuelle Kommentare

280

Laudationes

282

Nachrufe

283

Tagesnotizen

284

Tagungsberichte

285

Buchbesprechungen

286

Arbeitsgemeinschaft Dermatologische Onkologie (ADO)

287

Kongresskalender

288

Abbildung auf der Titelseite

Siehe Beitrag *Identifizierung eines cutanen Fremdkörpers* auf Seite 277 in diesem Heft. Vertikaler Schnitt des Mundwerkzeugs von *Ixodes* beim Saugakt im Mausmodell mittels histologischer Färbung. Die zwei dünnen Pfeile zeigen das Chelicerenpaar, der dicke Pfeil zeigt das Hypostom des Stich- und Saugapparates. (Bildquelle: Laboratoires de la parasitologie in Neuchâtel (Schweiz)).

Beilagenhinweis

Dieser Ausgabe liegen die „Pharma-Nachrichten“ bei. Wir bitten um freundliche Beachtung.