

## 2461 Zu diesem Heft

## Aktuelles – kurz berichtet

- 2467 *Allgemeinmedizin – Pneumologie*  
Sicherer Ausschluss von Lungenarterienembolien durch Wells-Score und D-Dimer-Test
- 2468 *Kardiologie*  
Ablation als Erstlinien-Therapie bei Vorhofflimmern?
- 2468 *Gastroenterologie*  
Ustekinumab bei Morbus Crohn?
- 2469 *Kardiologie*  
Voraxapar in der Sekundärprävention?
- 2469 *Kurzmitteilungen*  
– Mehr Patienten überleben einen Herzstillstand in US-Krankenhäusern  
– Raucherentwöhnung: Kardiovaskuläres Risiko durch Vareniclin erhöht
- 2470 *Hämatologie – Onkologie*  
Periphere Stammzellen oder Knochenmark transplantieren?
- Hinterfragt – nachgehakt**
- 2471 *INKA – eine interdisziplinäre Station für ältere Notfallpatienten*  
*INKA – an interdisciplinary emergency unit for elder patients*
- Referiert – kommentiert**
- 2472 *HIV: Mit welcher antiretroviralen Therapiekombination starten?*  
*Kommentar: Initiale Therapie der HIV-Infektion: Die Qual der Wahl bleibt!*

## Schwerpunkt Hypertonie

## Editorial

- 2475 **Titelthema** **Hypertonie – auch 2012 eine Herausforderung**  
Hypertension 2012 – still a challenge  
S. A. Potthoff, U. Wenzel, U. Kintscher

## Kasuistik | Case report

- 2476 Hypertensiver Notfall mit den klinischen Symptomen einer thrombotischen Mikroangiopathie  
Hypertensive emergency with clinical signs of a thrombotic microangiopathy  
A. Schauseil, L. C. Rump, I. Quack

## Aktuelle Diagnostik &amp; Therapie | Review article

- 2480 Primärer Hyperaldosteronismus – Diagnostik und Therapie  
Primary hyperaldosteronism – diagnosis and treatment  
S. A. Potthoff, F. Beuschlein, O. Vonend



lastenkrise bei chronischer myeloischer Leukämie (s. dieses Heft S. 2470).



Schwere, das Lumen einengende Intimafibrose der Interlobulararterien (s. dieses Heft S. 2477).



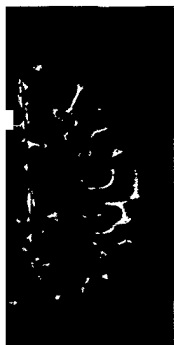

Was sehen Sie?  
(s. Mediquiz S. 2485).



Titelbildvorlage:  
Statische retinale  
Gefäßanalyse  
(s. dieses Heft S. 2501).

### Mediquiz

- 2485 18-jährige Patientin mit rezidivierenden zerebralen Krampfanfällen  
18-year-old woman with recurrent cerebral seizures  
*S. A. Potthoff, D. Blondin*

### Aktuelle Diagnostik & Therapie | Review article

- 2489 Aktuelle Therapie der Hypertonie bei Diabetes  
Therapy of hypertension in patients with type 2 diabetes mellitus  
*K. Heß*

### Kommentar | Commentary

- 2495 **Titelthema** Renale Denervation bei Hypertonie – wann, für wen und für wen nicht?  
Renal denervation in hypertension: When? For whom? And for whom not?  
*L. C. Rump*

### Pro & Contra | Commentary

- 2498 **Titelthema** Duale RAS-Blockade in der antihypertensiven Therapie – pro  
Dual blockade of the renin-angiotensin system in hypertensive treatment: yes  
*M. Middeke*

- 2499 **Titelthema** Duale RAS-Blockade in der antihypertensiven Therapie – contra  
Dual blockade of the renin-angiotensin system in hypertensive treatment: no  
*M. van der Giet*

### Übersicht | Review article

- 2500 Die Rolle der retinalen Mikrozirkulation in der Hypertonie  
The role of retinal microcirculation in hypertension  
*M. Baumann, R. E. Schmieder*

- 2505 Revaskularisation der Nierenarterienstenose: State of the Art  
Revascularization of renal artery stenosis – state of the art  
*F. Mahfoud, E. Noory, M. Böhm, T. Zeller*

### Konsensus | Review article

- 2511 **Titelthema** Empfehlungen zur antihypertensiven Therapie  
bei Patienten nach Schlaganfall: Zielblutdruck  
Antihypertensive treatment after stroke:  
Target blood pressure and treatment recommendations  
*Schlaganfall-Kommission der Deutschen Hypertonie-Gesellschaft*  
*J. Schrader, S. Lüders, H. Haller, R. Kolloch, E. G. Schulz, P. Trenkwalder, W. Zidek*

- 2469 Erratum

- 2517 Forum der Industrie

- 2519 Kongresskalender

- 2521 Impressum