

Bild: PhotoDisc.

- Aktuelle Chirurgie**
 503 Patientenrechte: Das Recht auf Aufklärung bei Kindern
- Kurz referiert**
 506 Leberchirurgie: Kein klinischer Vorteil durch Fibrinkleber
 507 Perforierte Appendizitis: Spülung der Bauchhöhle bei Kindern?
 508 Minimal-invasive Chirurgie: Nutzen der Roboterassistenz fraglich
- Rechtliches – Urteile und Hintergründe**
 510 Urteil des LG Düsseldorf vom 16. 08. 2012, Az.: 3 O 229/06: Klage abgewiesen
- Medizin und Markt**
 513
- Videopaper**
 517 Laparoskopische Single-Inzisions-Sigmaresektion
 Single Incision Laparoscopic Sigmoidectomy SILS Sigmoidectomy
R. Mittermair, J. Pratschke, R. Sucher

Schwerpunkt: Gallenblase/-wege

- Editorial**
 520 Gallenblase/-wege II – anhaltend aktuelle chirurgische Thematik
 Gall Bladder/Bile Duct – Persistingly Newsworthy Surgical Topic
H. Lippert, F. Meyer
- Übersichten | Reviews**
 522 Extrahepatische Gallenwegstumoren: aktueller Stand der palliativen Therapie
 Extrahepatic Cholangiocarcinoma: Current State of Palliation Therapy
G. W. Wolkersdörfer, F. Berr, C. Nawara, K. Emmanuel
- 527 Endoskopische Interventionsmöglichkeiten bei Tumoren der Papille
 Endoscopic Therapy for Tumours of the Papilla of Vater
J. Herzog, A. Eickhoff
- Originalarbeiten | Original Papers**
 535 ► **Titelthema:** Hiläres Cholangiokarzinom: rechts- versus linksseitige En-bloc-Resektion
 Hilar Cholangiocarcinoma: Right versus Left Hepatectomy
G. Otto, M. Heise, M. Hoppe-Lotichius, M. Pitton, T. Hansen
- 541 ► **Titelthema:** Klinische Wertigkeit einer routinemäßigen Magnetresonanztomographie
 Cholangiopankreatikografie (MRCP) vor Cholezystektomie
 Clinical Relevance of a Routinely Performed Magnetic Resonance
 Cholangiopancreatography (MRCP) Prior to Cholecystectomy
R. Schmidt, M. Tannheimer, B. Danz, S. Benesch, R. Geue
- Kasuistik | Case Report**
 549 Management einer postpartal diagnostizierten großen Choledochuszyste
 Management of a Huge Choledochal Cyst Diagnosed Postpartally
A. Bradatsch, P. Komprat, K. Lackner, H.-J. Mischinger



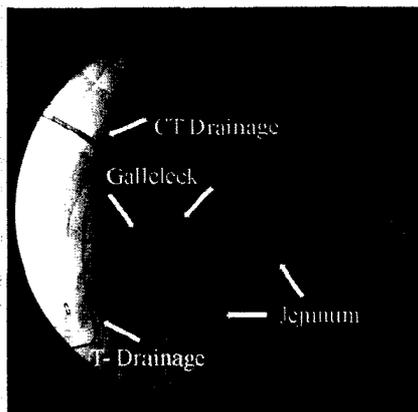

Bei einer schwierigen Hepatikojejunostomie empfiehlt sich eine T-Drainagen-Anlage, S. 559.

- 552 Die Doppelung des Ductus cysticus als anatomische Variante der extrahepatischen Gallenwege
Cystic Duct Duplication as Anatomic Variant of Extrahepatic Biliary Ducts
H. Wenk, M. Clausmeyer
- 554 Traumatische retroperitoneale Ruptur eines juxtapapillären Divertikels
Traumatic Retroperitoneal Perforation of a Juxtapapillary Duodenal Diverticulum
C. Wedemeyer, N. Brüstle
- 556 Erfolgreiche transhepatische Portkatheterimplantation als Ultima ratio bei einem Kleinkind mit Kurzdarmsyndrom und erschöpfter peripherer Gefäßsituation aufgrund multipler Venenthrombosen
Successful Transhepatic Placement of a Port-a-Cath as a Last Resort in an Infant with Short Bowel Syndrome and Exhausted Vascular Access Sites at the Periphery due to Multiple Venous Thromboses
D. Sachwitz, S. Kroker, H.-J. Haß, J. Ricke, Z. Halloul, F. Meyer, H. Krause
- Technical Note**
- 559 ► **Freier Online-Zugriff:** Die Technik der Hepatikojejunostomie mit T-Drainage bei der Rekonstruktion schmalkalibriger Gallengänge nach Pankreaskopfresektion
Hepaticojejunostomy after Pancreatic Head Resection – Technical Aspects for Reconstruction of Small and Fragile Bile Ducts with T-Tube Drainage
T. Herzog, O. Belyaev, W. Uhl, M. H. Seelig, A. Chromik
- Übersicht | Review**
- 565 ► **Titelthema:** Das zweite Primärmalignom beim Krebspatienten – Epidemiologie, Prognose und klinische Relevanz
Second Primary Malignancy among Cancer Survivors – Epidemiology, Prognosis and Clinical Relevance
R. T. Grundmann, F. Meyer
- Originalarbeit | Original Paper**
- 575 Pankreatojejunostomie bei der Pankreaskopfresektion unter Verwendung eines resorbierbaren monofilen Fadens zur inneren Schienung der Anastomose – klinische Erfahrungen und perioperative Ergebnisse
Pancreatojejunostomy in Pancreatic Head Resection using a Resorbable Monofilament for Internal Drainage of the Anastomosis – Clinical Experience and Perioperative Results
H. Riediger, A. Schulz-Malinowski, C. M. Krueger, F. Makowiec, U. Adam
- Aus Wissenschaft und Forschung | News from Science and Research**
- 580 Etiology, Diagnosis and Treatment of Lymphocutaneous Fistulas, Chylascites and Chylothorax as Infrequent but Serious Complications Following Surgical Procedures
Ätiologie, Diagnostik und Behandlung der lymphokutanen Fistel, des Chylazites und Chylothoraxes als seltene, aber ernsthafte Komplikation chirurgischer Operationen
F. Benedix, H. Lippert, F. Meyer



Der Chirurg Eduard Borchers, später Präsident der DGCH, wirbt 1947 für Refertilisierungs-OPs bei Zwangssterilisierten (S. 592).

Historisches | History

- 587 Seereise mit Uringlas und Speikübel – Reiseumstände und Medizinisches von Kreuzzug und Pilgerfahrt ins Heilige Land
Sea Voyages with Urinal and Vomit Bucket – Travel and Medicinal Utensils for Crusades and Pilgrimages to the Holy Land
G.-M. Fleischer
- 592 Der Chirurg Eduard Borchers (1885–1977) – Ein ungewöhnlicher Fall später Reue? Über die Verstrickung deutscher Chirurgen in den Nationalsozialismus und die ausgebliebene Aufarbeitung
The Surgeon Eduard Borchers (1885–1977) – A Remarkable Case of Remorse? On German Surgery in the Period of National Socialism and the Lack of Accomplishment
R. Kühl, D. Groß
- 596 Der Halberstädter Arzt Dr. Walter Krienitz – Einer der Erstbeschreiber von Magenbakterien
The Halberstadt Physician Dr. Walter Krienitz – One of the First to Describe Bacteria of the Stomach
S. Rickes

Impressum: letzte Seite