

# Aktuelle Dermatologie

Oktober 2012 · Seite 365–410 · 38. Jahrgang

10 · 2012

---

**370 Spotlight**

---

**Editorial**

- 371 Die Mitbringsel aus dem Schwimmbad  
Souvenir from the Pool Season  
*C. Bayerl*
- 

**Derma-Fokus**

- 372 Kongressbericht – 23. Fortbildungswoche für praktische Dermatologie und Venerologie  
373 Preisverleihung – Kasuistikpreis 2011  
Plaque-Psoriasis – An Vitamin-D-Spiegel denken  
374 Biologikatherapie – Risikofaktoren für wenig erfasste Nebenwirkungen  
Psoriasis – Patienten haben hohes Diabetes-Risiko  
375 HIV/AIDS – Neues interdisziplinäres HIV-Zentrum IZAR  
Ausschreibung – Hector Forschungspreis 2013  
376 Vitiligo – Die Grenzen schwimmen
- 

**Das Histologische Quiz | The Histological Quiz**

- 377 Testen Sie Ihr Fachwissen  
Test Your Knowledge  
*B. Krahl*
- 

**Übersicht | Review**

- 379 Komponentenbasierte Diagnostik von Nahrungsmittelallergien  
Component-Resolved Diagnostics in the Investigation of Food Allergies  
*G. Wurpts*  
Kommentiert in „Spotlight“
- 

**Originalarbeit | Original Article**

- 386 Melanom und M. Parkinson  
Gibt es eine erhöhte Inzidenz für das gemeinsame Auftreten beider Erkrankungen?  
Melanoma and Parkinson's Disease  
Is there an Increased Incidence of the Common Occurrence of Both Diseases?  
*C. Börsch, I. Moll, M. O. Koch, U. Hauswirth*



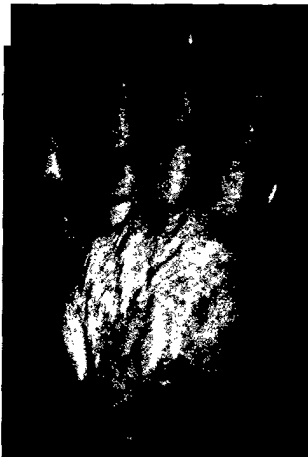

Von einer segmentalen Vitiligo zur gemischten Form (S. 376).

# Aktuelle Dermatologie

Oktober 2012 · Seite 365–410 · 38. Jahrgang



Konfluierende, livide Plaques  
am Handrücken (S. 401).

---

	<b>Kasuistiken   Case Reports</b>
393	Generalized Verrucae planae juveniles – Manifestation in the Context of Childhood HIV-Infection Generalized Verrucae planae juveniles – Manifestation in the Context of Childhood HIV-Infection <i>J. Schäfer, R. Salgo, F. Ochsendorf</i>
397	Hypertrichose als lokale Nebenwirkung einer Glaukomtherapie mit Bimatoprost-Augentropfen Hypertrichosis as a Side Effect of Local Glaucoma Treatment with Bimatoprost Eye Drops <i>G. Wagner, M. M. Sachse</i> Kommentiert in „Spotlight“
400	Neutrophile Dermatose der Handrücken – eine lokalisierte Form eines Sweet-Syndroms Neutrophilic Dermatitis of the Dorsal Hands – A Localised Variant of Sweet’s Syndrom <i>B. Brauns, C. L. Overbeck, H. Bertsch</i>
403	Pityriasis rubra pilaris in Kombination mit Pseudoakanthosis nigricans Pityriasis rubra pilaris in Combination with Acanthosis nigricans <i>G. Haas, P. von den Driesch</i>
407	<b>Veranstaltungen</b>
<hr/> <b>Buchbesprechungen 385, 396, 399, 402, 406</b>	
408	<b>Medizin &amp; Markt</b>
410	<b>Impressum</b>

---