

Degenerative Wirbelsäulenerkrankungen

Degenerative spinal column diseases

Redaktion: W. Reith

761 Einführung zum Thema: Diagnostik degenerativer Wirbelsäulenerkrankungen

Introduction to the topic:
Diagnostics of degenerative spinal column diseases
W. Reith

763 Entzündliche Erkrankungen der Wirbelsäule und des Myelons

Inflammatory diseases of the spinal column and the myelon
F.J. Ahlhelm · J.M. Lieb · S. Ulmer · T. Sprenger · C. Stippich · J. Kelm

772 Spondylodiszitis

Spondylodiscitis
U. Yilmaz

779 Degenerative Erkrankungen der Wirbelsäule

Degenerative diseases of the spine
K.I. Schmidt · J. Viera · W. Reith

784 Postoperative Befunde an der Wirbelsäule

Postoperative findings in the spinal column
J.M. Lieb · S. Ulmer · J. Kelm · K. Shariat · C. Stippich · F.J. Ahlhelm

791 Schmerztherapeutische Ansätze bei Wirbelsäulenerkrankungen

Analgesic interventions for spinal diseases
W. Reith · U. Yilmaz



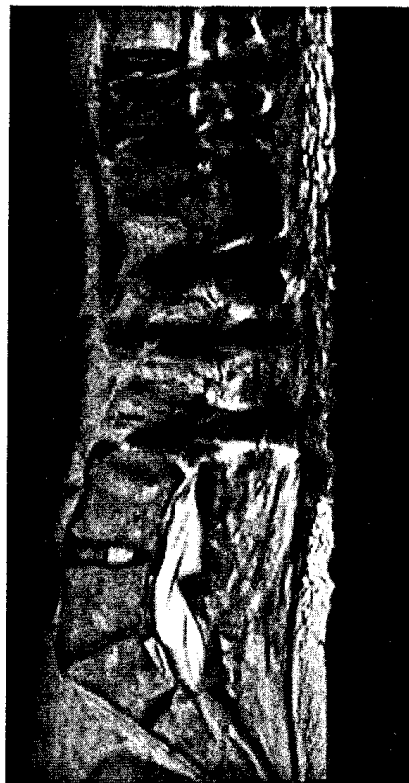

MRT der Lendenwirbelsäule nach dorsaler, mehrsegmentaler Spondylodese. Suszeptibilitätsartefakte hängen sowohl von der Sequenztechnik als auch von der maximalen Magnetflussdichte ab. ► Seite 784

■ **Journal Club** Journal Club

757 Nutzen der dynamischen MRT zur Beurteilung von Beckenbodenrekonstruktionen mit Polypropylnetzen

Benefit of dynamic MRI for assessment of pelvic floor reconstruction with polypropylene meshes
S.M. Kirchhoff

759 Die Abklärung der Ursachen eines ischämischen Schlaganfalls mittels einer einzigen CT-Untersuchung spart Zeit und Ressourcen. Ein ideales Konzept für die Stroke Units?

Clarification of the causes of ischemic stroke with a single CT examination saves time and resources. An ideal concept for stroke units?
M.-A. Weber

■ **Quiz** Quiz

797 Ungewöhnliche Präsentation einer Sigmadivertikulitis

Unusual presentation of sigmoid diverticulitis
A.P.W. Jöres · P. Probst

■ **CME Weiterbildung · Zertifizierte Fortbildung** Continuing education

805 **Bildgebung bei Karzinomen der oberen Atemwege.
Klassifikation der Neoplasie mittels des TNM-Systems**

Imaging in carcinoma of the upper respiratory tract.
TNM classification of neoplastic lesions
M.-S. Romann · A. Zimmer · W. Reith

816 **CME-Fragebogen**
Questionnaire

■ **Aspekte** Aspects

801 **Vereinbarkeit von Familie und ärztlichem Beruf**

Compatibility of family and medical profession
B.D. Bundy · N. Bellemann · M.-A. Weber

■ **Mitteilungen des BDR** News from the BDR

817 **Mitteilungen des Berufsverbandes der Deutschen Radiologen**

News from the BDR

■ **Verschiedenes** Miscellaneous

783 **Termine** Forthcoming meetings

U3 **Impressum** Imprint