

Sonographie in der HNO-Heilkunde

Sonography in otorhinolaryngology

Redaktion: W. Mann, Mainz

127 Bestandsaufnahme zum Thema „Ultraschall“

Ultrasound: an appraisal
W. Mann

128 Geschichte der Ultraschalldiagnostik im Kopf-Hals-Bereich

History of ultrasound diagnosis in the head and neck
W. Mann

131 Stellenwert der Ultraschalluntersuchung in der HNO einschließlich intraoperativer Sonographie

The value of ultrasound examinations, including intraoperative sonography, in ENT practice
K. Fruth

139 Sonographische Differenzialdiagnose von Raumforderungen der Halsweichteile

Sonographic differential diagnosis of cervical masses
P. Jecker

145 Ultraschall des Larynx, Hypopharynx sowie des oberen Ösophagus

Ultrasound of the larynx, hypopharynx and upper esophagus
C. Arens · J. Weigt · J. Schumacher · M. Kraft

155 Aktuelle Aspekte der Ultraschalluntersuchung der Speicheldrüsen

Current aspects in ultrasonography of the salivary glands
H.-J. Welkoborsky



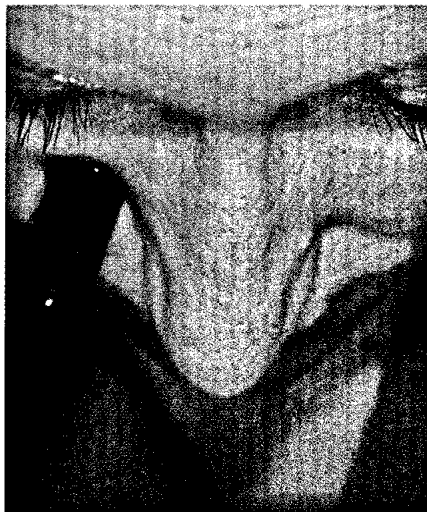

A-Mode-Ultraschalluntersuchung der rechten Kieferhöhle
Mehr dazu lesen Sie ► ab Seite 131

■ **Im Fokus** In focus

166 Intralabyrinthäre Schwannome aus radiologischer Sicht

S. Kösling

■ **Übersichten** Review articles

168 Intralabyrinthäre Schwannome

Intralabyrinthine schwannomas
J. Ebmeyer · J. Lautermann · L.U. Scholtz · H. Sudhoff

■ **Originalien** Original articles

173 Inzidenz des Frey-Syndroms nach Parotidektomie. Ergebnisse einer Befragung und Nachuntersuchung

The incidence of Frey syndrome following parotidectomy.
Results of a survey and follow-up
A. Neumann · D. Rosenberger · O. Vorsprach · S. Dazert

179 Laryngektomierte Stimmprothesenträger. Einfluss eines supraösophagealen Refluxes auf Stimm- und Lebensqualität

Laryngectomised patients with voice prostheses. Influence of supra-esophageal reflux on voice quality and quality of life
K.J. Lorenz · L. Grieser · T. Ehrhart · H. Maier

■ CME Weiterbildung · Zertifizierte Fortbildung Continuing education

- 197** **Rekonstruktion mittel- bis hochgradiger Ohrdefekte mit Hilfe poröser Polyethylenimplantate**
Porous polyethylene implants for ear reconstruction of middle to high-grade ear defects
A. Naumann
- 213** **CME-Fragebogen**
Questionnaire

■ Kasuistiken Case reports

- 188** **Gesichtsschwellung bei kleinzelligem Bronchialkarzinom. Eine seltene Differenzialdiagnose des Angioödems**
Facial swelling caused by small cell lung cancer. A rare differential diagnosis of angioedema
A. Herrmann · T. Stange

■ Bild und Fall Photo essay

- 192** **Dyspnoe und rezidivierende Atemwegsinfekte**
Dyspnea and chronic recurrent respiratory tract infections
S. Hammerich · S. Mattheis · S. Lang · T. Heine · E. Kottenberg · T.K. Hoffmann

■ Verschiedenes Miscellaneous

- 172** **In eigener Sache** Internal matters
- 215** **Termine** Forthcoming meetings
- 218** **Impressum** Imprint