

# Sprunggelenk und Fuß

Foot and ankle

Redaktion: M. Galla · P. Lobenhoffer

- 261 Sprunggelenk und Fuß**  
Foot and ankle  
M. Galla · P. Lobenhoffer
- 262 Arthroskopie bei Arthrose des oberen Sprunggelenks**  
Arthroscopy for arthritis of the ankle joint  
C. Lampert
- 268 Arthrose des oberen Sprunggelenks. Behandlung mittels supramalleolärer Umstellungsosteotomie**  
Arthritis of the ankle. Treatment with supramalleolar osteotomy  
M. Knupp · L. Bolliger · B. Hintermann
- 274 Endoprothese bei Arthrose des oberen Sprunggelenks**  
Total ankle replacement in patients with osteoarthritis  
B. Hintermann · A. Barg
- 283 Arthroskopische laterale OSG-Stabilisierung in modifizierter Broström-Gould-Technik**  
Arthroscopic lateral ankle stabilization with a modified Broström-Gould technique  
M. Galla
- 291 Technik, Möglichkeiten und Grenzen der Arthroskopie am Großzehengrundgelenk**  
Technique, options and limits of arthroscopy of the metatarsophalangeal joint  
M. Walther · C. Volkering · A. Röser
- 295 Arthroskopische subtalare Arthrodesese bei Coalitio talocalcaneare**  
Arthroscopic subtalar arthrodesis for talocalcaneal coalition  
J.I. Wiegerinck · J.R. Lansdaal · F.M. Kappelhoff · C.N. van Dijk
- 299 Indikation und Technik der endoskopischen Gastroknemiusverlängerung**  
Indication and technique for endoscopic gastrocnemius muscle lengthening  
A. Saxena · J. Grady · L. DiDomenico



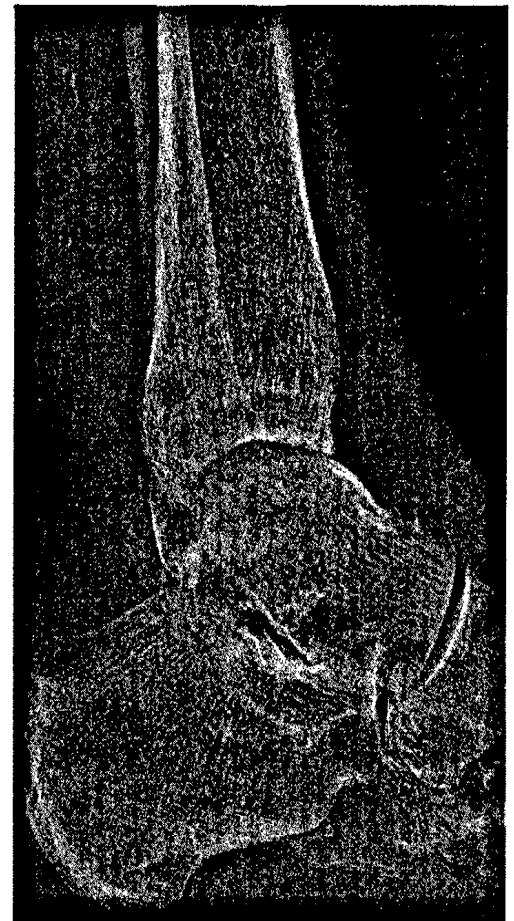

Bei durch Achsendeformität induzierter OSG-Arthrose stellen Umstellungsosteotomien eine gute Therapieoption dar ► Seite 268

## ■ Tipps und Tricks Tips and tricks

---

- 304 Arthroskopische autologe matrixinduzierte Chondrogenese am Talus**  
Arthroscopic autologous matrix-induced chondrogenesis of the ankle  
A. Simon · A. Wree · M. Schulze
- 307 Arthroskopischer transtendinöser „Suture-Bridge“ Repair der retrahierten Subskapularissehne. In zwölf Schritten zur stabilen Refixation**  
Arthroscopic transtendinous “suture-bridge” repair of the retracted subscapularis tendon. Stable refixation in 12 steps  
M. Sieverding · E. Buess

## ■ MRT-Kolloquium MRI colloquium

---

- 311 Eine seltene, aber folgenschwere Rotatorenmanschettenläsion**  
A rare rotator cuff lesion with severe consequences  
N. Kraus · M. Scheibel

## ■ Kasuistiken Case reports

---

- 316 Portalassozierte Synovialzyste. Eine seltene Komplikation nach Schulterarthroskopie**  
Synovial cyst in the portal site. A rare complication after shoulder arthroscopy  
C.L. Steiner · M.C. Glanzmann · M. Flury

## ■ Verschiedenes Miscellaneous

---

- 321 Mitteilungen der AGA** News from the AGA
- 332 Mitteilungen des BVASK** News from the BVASK
- 336 Impressum** Imprint
- 336 Vorschau** Preview



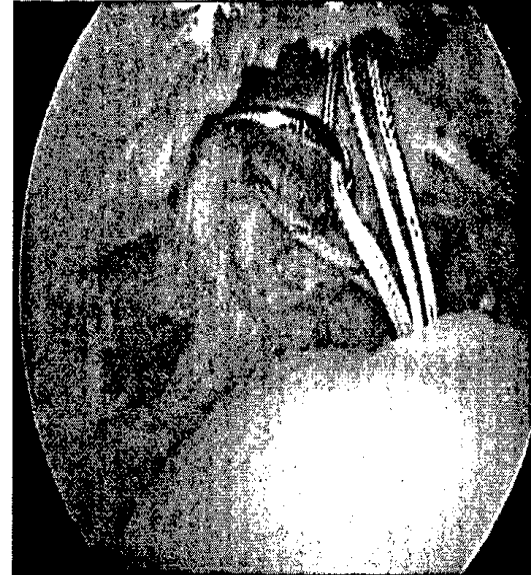

Subskapularisläsionen: in zwölf Schritten zur stabilen Refixation ► Seite 307