

■ **Leitthema** Main topic · Review articles

Neue kutane Arzneimittelnebenwirkungen

New cutaneous side effects of drugs

Redaktion: B. Homey · M. Meurer

- 649 Neue kutane Arzneinebenwirkungen**
New cutaneous side effects of drugs
M. Meurer
- 650 Pharmakogenetik**
Pharmacogenetics
H.F. Merk
- 654 Therapie mit Inhibitoren des epidermalen Wachstumsfaktorrezeptors. Spektrum kutaner Nebenwirkungen**
Therapy with epidermal growth factor receptor inhibitors. Clinical spectrum of cutaneous adverse effects
P.A. Gerber · B.A. Buhren · S. Kürle · B. Homey
- 662 Kutane Nebenwirkungen der Multikinaseinhibitoren Sorafenib und Sunitinib**
Cutaneous side effects of the multikinase inhibitors sorafenib and sunitinib
A. Wollenberg · M. Staehler · T. Eames
- 668 Biologics. Neue Medikamente, neue Nebenwirkungen**
Biologics. New drugs, new adverse reactions
J.C. Prinz



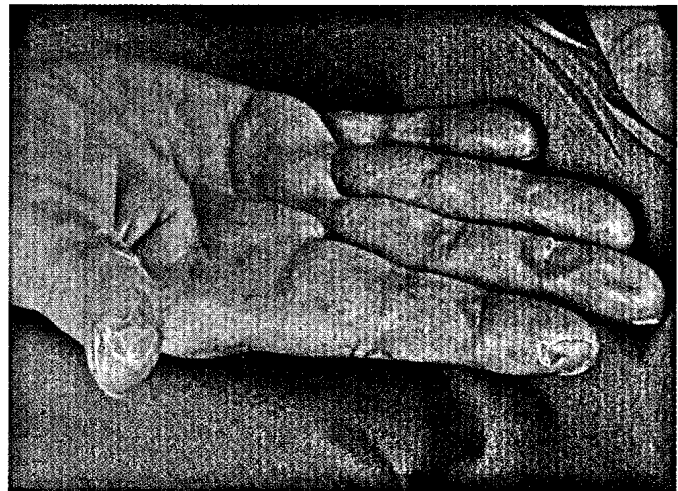

Hand eines Patienten mit Hand-Fuß-Syndrom unter Sorafenib. Lesen Sie mehr auf ► Seite 662

■ **Übersichten** Review articles

- 676 Lupus erythematosus. Symptomenvielfalt durch klinische Variabilitäten, Koexistenzen und Imitatoren**
Lupus erythematosus. Wide range of symptoms through clinical variation, associated diseases and imitators
E. Aberer
- 683 Psoriasis. Künstliche versus natürliche Photosole**
Psoriasis. Natural versus artificial balneophototherapy
S. Roos · S. Hammes · H.M. Ockenfels

■ **Kasuistiken** Case reports

- 691 Cheilitis granulomatosa als Erstmanifestation eines Morbus Crohn**
Cheilitis granulomatosa as initial manifestation of Crohn's disease
G. Rehor · M. Braun-Falco · D. Nashan · F. Meiss
- 694 Infektion mit einem seltenen, geophilen Dermatophyten**
Infection with a rare geophilic dermatophyte
F. Seyfarth · S. Goetze · M. Erhard · A. Burmester · P. Elsner · U.-C. Hipler

■ CME Weiterbildung · Zertifizierte Fortbildung Continuing education



705 Antikoagulation in der Dermatologie

Dermatologic aspects of anticoagulation
V. Meyer · S.W. Schneider · T. Gorge

717 CME-Fragebogen

Questionnaire

■ Wie lautet Ihre Diagnose? What is your diagnosis?

700 Exulzierter, nodulärer Tumor am Hinterkopf eines 29-jährigen Patienten

Exulcerated, nodular tumor on the occiput of a 29-year-old patient
M. Linke · C. Géraud · W.K. Peitsch · S. Goerd · C.-D. Klemke · J. Utikal

■ Dermatologie in Kunst und Geschichte

Dermatology in art and history

719 „Feuchtgebiete“. Charles Bukowski und Charlotte Roche über Hämorrhoiden

“Wetlands”. Charles Bukowski and Charlotte Roche on hemorrhoids
F.A. Bahmer · J.A. Bahmer

■ Verschiedenes Miscellaneous

724 Impressum Imprint

661, 690 In eigener Sache Internal news

645 Panorama Dermatologische Praxis Panorama of dermatological practice

723 Termine Forthcoming meetings