

Aktuelle Dermatologie

Juni 2010 · Seite 201 – 242 · 36. Jahrgang

6 · 2010

Editorial

- 201 Das vergessene Geschlecht
The Forgotten Gender
C. Bayerl

Derma-Fokus

- 202 Kopfläuse – Orales Ivermectin wirkt besser als Malathion
Ausschreibung – PDT-Preis 2010
- 203 Tanorexie – Solarium macht süchtig
Berufsbedingtes Handekzem – Schutzmaßnahmen wirken
- 204 Psoriasis-Arthritis – Welche Behandlung ist wirksamer?
Nicht melanozytäre Hauttumoren – Virusinfektionen und Genmutationen beteiligt
- 205 Verbrennungen – Was bringt die Antibiotikaphylaxe?
Lupus erythematoses – Schlüsselfaktoren nachgewiesen
- 206 Referat – Tiefe Beinvenenthrombose: Reicht eine einzelne Ultraschalluntersuchung aus?
Kommentar – Bei hoher Vortestwahrscheinlichkeit ist Verlaufskontrolle wichtig

Das Histologische Quiz | The Histological Quiz

- 207 Testen Sie Ihr Fachwissen
Test Your Knowledge
H. von der Stück, C. Hallermann, H.-J. Schulze

Übersichten | Reviews

- 209 Spezifische Schwangerschaftsdermatosen: Klinik, Differenzialdiagnosen und Therapiemöglichkeiten
Specific Dermatoses of Pregnancy: Clinical Aspects, Differential Diagnoses and Therapy
S. Grieb, D. Bruch-Gerharz
- 214 Hautpflege im Säuglingsalter – Zum Einfluss standardisierter Pflegeregime auf die Hautbarrierefunktion
Neonatal Skin Care – Influence of Standardized Skin Care Regimen on Skin Barrier Function
U. Blume-Peytavi, N. Garcia Bartels

Originalarbeit | Original Article

- 217 Additive Wirkung von Heparin und Levomenol bei Neurodermitis.
Eine vierarmige plazebokontrollierte klinische Doppelblindstudie
Additive Effect of Heparin and Levomenol Against Atopic Dermatitis.
A Four-Arm Placebo-Controlled Clinical Double-Blind Trial
P. Arenberger, H. Drozenová, M. Hladicova, S. Holcova



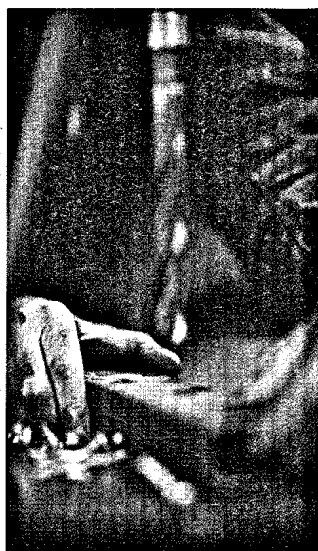

Das Risiko für Handekzeme ist in der Metallbranche besonders hoch (S. 203).

Aktuelle Dermatologie

Juni 2010 · Seite 201 – 242 · 36. Jahrgang



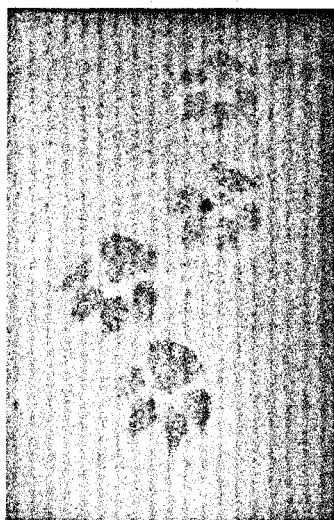

Allergisches Kontaktekzem
(S. 230).

Kasuistiken | Case Reports

- 222 Erythema annulare centrifugum?
Erythema annulare centrifugum?
M. Ziemer, K. Eisendle, B. Zelger
- 226 Vernarbende Alopezie bei einer 27-jährigen Frau
Cicatricial Alopecia in a 27-Year-Old Woman
D. Helbig, J. C. Simon, U. Paasch
- 229 Katzenpfoten bei Typ IV-Allergie auf P-Phenylendiamin nach Henna-Tattoo
Type IV Allergic Reaction to P-Phenylendiamin Results in Catpaw Like Eczema Following Henna Tattoo
C. Stetter, T. Plaza, P. von den Driesch
Kommentiert in „Spotlight“
- 232 Lymphomatoide Kontaktdermatitis im rotfarbenen Anteil einer mehrfarbigen Tätowierung bei einem 21-jährigen Patienten
Lymphocytic Contact Dermatitis Developing in the Red Dyed Part of a Multi-Coloured Tattoo of a 21-Year-Old Patient
S. Vandersee, R. Ulrich, H.-J. Günzl, S. Merkelbach-Bruse, F. Fronhoffs, R. Hartmann
Kommentiert in „Spotlight“

Von den Wurzeln unseres Fachs | From the Roots of Dermatology

- 235 Haarsymbolik in der christlichen Ikonografie
The Symbolism of Hair in Christian Iconography
E. G. Jung

Buchbesprechungen 213, 216, 221, 228, 238

239 Veranstaltungen

240 Medizin & Markt

242 Impressum