

Aktuelle Neurologie

Mai 2010 · Seite 163 – 204 · 37. Jahrgang

4 · 2010

Neues in der Neurologie | New Developments in Neurology

- 163 Neue Entwicklungen in der Gliomtherapie
New Developments in the Therapy for Glioma
A. Kowoll, G. Ahle, U. Schlegel

Originalarbeiten | Original Articles

- 170 Integrierte Versorgung Multiple Sklerose – Modellregion Nordrhein –
2-Jahres-Verlaufsbeobachtung
Interdisciplinary Health-Care Model for Patients with Multiple Sclerosis in North Rhine –
2-Year Follow-Up
G. Nelles, U. Meier, V. Limmroth, D. Pöhlau, M. Wirtz, C. Münscher, B. Faber
- 178 Behandlung irresektabler intrakranieller Meningeome mit Somatostatin-Analoga
Treatment of Unresectable Intracranial Meningiomas with Somatostatin Analogues
C. Schulz, R. Mathieu, U. Kunz

Übersicht | Review

- 183 CT-Perfusion: ein geeignetes Notfallinstrument zur Diagnostik des nonkonvulsiven
Status epilepticus?
CT-Perfusion: A Suitable Diagnostic Tool for Non-Convulsive Status Epilepticus
in the Emergency Room?
B. Schmalbach, A. Rohr, O. Jansen, G. Deuschl, N. Lang

Aktuelle Fälle | Case Reports

- 188 Temporäre Kardiomyopathie (Takotsubo-Syndrom) – eine seltene Komplikation bei der
Behandlung einer Virusezephalitis
Transient Cardiomyopathy (Takotsubo Syndrome) – A Rare Complication in the Treatment
of Viral Encephalitis
D. Steube, A. Rascher, R. Schaberger, S. Kerber
- 191 Neuralgiformer Gesichtsschmerz nach Arteria-carotis-Endarterektomie:
Das Eagle-Syndrom als seltene Differenzialdiagnose
Neuralgic Facial Pain Following Carotid Endarterectomy: An Unusual Presentation
of Eagle's Syndrome
H. Kazarians, J. Schönwälder, P. Breuer, C. Arning
- 194 Guillain-Barré-Syndrom nach Neuroborreliose? Ähnliches Syndrom, andere Erkrankung
Guillain-Barré Syndrome after Neuroborreliosis? Similar Syndrome, Different Disease
P. D. Albrecht, W. Neukäter

197 **Leserbrief**

198 **Veranstaltungen**

200 **Mitteilungen**

202 **Medizin + Markt**

204 **Impressum**



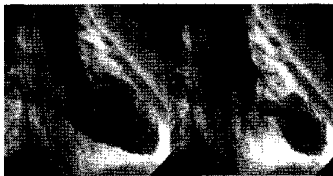

Lävokardiografie mit dem typischen Bild des „apical ballooning“ (S. 189).