

- 9** Das *EJED* und die Accademia Italiana di Conservativa

Franco Brenna and Alessandro Devigus EDITORIAL

- 10** Nicht kariöse zervikale Läsionen im Zusammenhang mit multiplen gingivalen Rezessionen im Oberkiefer. Ein restaurativ-parodontologisches Konzept für den ästhetischen Erfolg. Fallbericht über 12 Monate

Mario Alessio Allegri et al CASE REPORT



- 28** Kompositrehabilitation eines erodierten Gebisses bei einer bulimischen Patientin: Ein Fallbericht

Roberto C Spreafico CASE REPORT



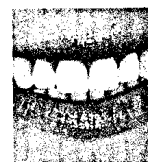

- 50** Adhäsive Restaurationen im Seitenzahnbereich mit subgingivalen zervikalen Rändern: Neue Klassifizierung und differenziertes Behandlungskonzept

Marco Veneziani CLINICAL RESEARCH



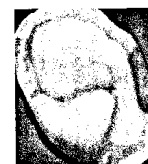

- 78** CAD/CAM-Technologie und Zirkonoxid mit Federrandpräparation

Stefano Patroni et al CLINICAL APPLICATION



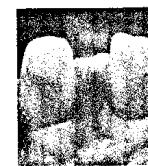

- 102** Komposit in der täglichen Praxis: Auswahl des richtigen Materials und Vereinfachung der Schichttechnik im Frontzahnbereich

Walter Devoto et al CLINICAL APPLICATION



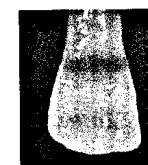

- 129** Mitteilungen der Deutschen Gesellschaft für Ästhetische Zahnheilkunde e.V.