

Akutes Abdomen Acute abdomen

Redaktion: C. Zech · M. Reiser

208 Einführung zum Thema: Das akute Abdomen. Eine interdisziplinäre Herausforderung

Introduction to the topic: Acute abdomen.
An interdisciplinary challenge
C.J. Zech · M.F. Reiser

209 Akutes Abdomen. Klinische Begriffsbestimmung und Anforderungen an die Bildgebung

Acute abdomen. Clinical background and demands on imaging
C. Graeb · M. Reiser · K.-W. Jauch · A. Graser

214 Moderne Sonographie zur Diagnostik des akuten Abdomens

Modern sonography in the diagnosis of acute abdomen
A. Horng · M.F. Reiser · D.-A. Clevert

226 Mechanische Obstruktion als Ursache für ein akutes Abdomen. Radiologische Differenzialdiagnose

Mechanical obstruction as a cause of acute abdomen. Radiological differential diagnosis
M. Körner · U. Linsenmaier · M. Reiser

237 Akute Entzündung des intestinalen Systems

Acute intestinal inflammation
M. Hittinger · M.F. Reiser · C.J. Zech

246 Diagnostik vaskulärer Erkrankungen als Ursache für das akute Abdomen

Diagnostics of vascular diseases as a cause for acute abdomen
M.S. Juchems · A.J. Aschoff

252 Erkrankungen des hepatobiliären Systems als Ursache des akuten Abdomens

Diseases of the hepatobiliary system as a cause of acute abdomen
W. Schima · C. Kölblinger · E. Eisenhuber-Stadler · C. Kulinna-Cosentini · A. Ba-Ssalamah

262 Radiologisch-interventionelle Maßnahmen beim akuten Abdomen

Radiological interventional procedures for the acute abdomen
C. Trumm · R.-T. Hoffmann · M.F. Reiser



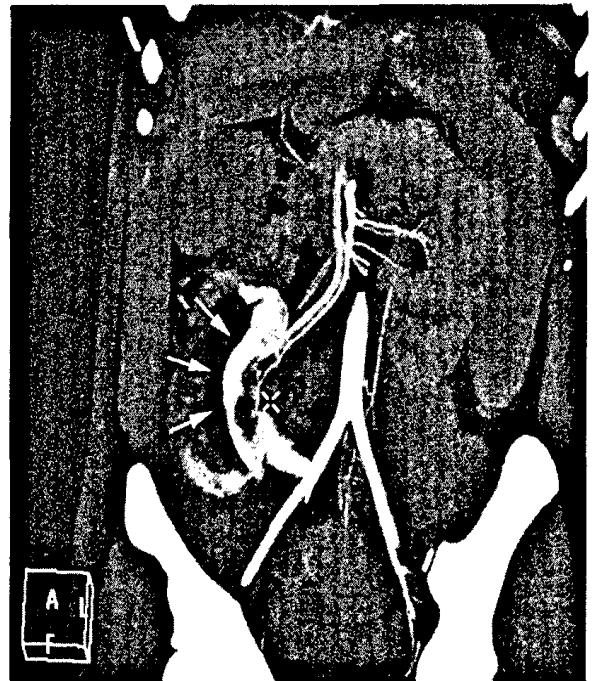

Patient mit gastrointestinaler Blutung (koronare MIP)
► Seite 246

■ Journal club Journal club

205 Makrophagenbildung zur Differenzierung zwischen infektiöser Spondylitis/Spondylodiszitis und steriler vertebraler Entzündung. Neue Einsatzmöglichkeiten der USPIO-verstärkten MRT jenseits der Lymphknotencharakterisierung?!

Macrophage imaging for differentiation between infectious spondylitis/spondylodiscitis and sterile vertebral inflammation. New options for the use of USPIO-enhanced MRI beyond lymph node characterization?!
N. Schramm

■ **CME Weiterbildung · Zertifizierte Fortbildung** Continuing education

277 Radiologische Diagnostik der Nasennebenhöhlen

Radiological diagnosis of the paranasal sinuses

M. Cohnen

295 CME-Fragebogen

Questionnaire

■ **Übersichten** Review articles

272 Akutes Kompartmentsyndrom des Unterarms nach Paravasation von Röntgenkontrastmittel. Ein Fallbericht

Acute compartment syndrome of the forearm after paravasation of contrast medium.

Case report

F. Ensaf · M. Babl · M. Spies

■ **Mitteilungen des BDR** News from the BDR

297 Mitteilungen des Berufsverbandes der Deutschen Radiologen

News from the BDR

■ **Verschiedenes** Miscellaneous

315 Termine Forthcoming meetings

316 Impressum Imprint