

Zahnheilkunde

Ästhetisch ansprechende Restaurationen mit minimalem Aufwand
 Prof. Dr. Claus-Peter Ernst _____ SEITE 6

Moderne Knochenregeneration in der Implantologie
 Dr. Karl-Heinz Schuckert _____ SEITE 15

**Tabakkonsum:
 Seine Folgen für die Allgemein- und Mundgesundheit**
 PD Dr. Matthias Krüll, PD Dr. Michael M. Bornstein _____ SEITE 21

Rauchprävention und -entwöhnung in der Zahnarztpraxis
 Prof. Dr. Christoph A. Ramseier _____ SEITE 34

Management

**Abrechnungstipp | Wie rechne ich die Tabakentwöhnung
 eines Patienten ab?**
 Sabine Schröder _____ SEITE 44

Rechtstipp | Nicotinersatztherapie nicht erstattungsfähig
 Stephan David Küpper _____ SEITE 44

Produkthighlight

Nicotinersatztherapie mit dem NICORETTE® TX Pflasterprogramm
 Dr. Ulrike Obwald-Dame _____ SEITE 46

Management

Versicherungstrio für den „Hausrat“ der Praxis
 Stephan Grüner _____ SEITE 48

Rückzahlungsvereinbarungen für Fortbildungskosten
 Hans-Jürgen Marx _____ SEITE 50

Übernahme von Fortbildungskosten durch den Arbeitgeber
 Felix Martin _____ SEITE 52

Dentalforum

**Parodontitis: Wechselwirkung von Chlorhexidin und
 Schaumbildner in Zahnpasten beachten**
 Dr. Volker Scholz _____ SEITE 53

Neues Seitenzahnkomposit vorgestellt _____ SEITE 54

**Sofortbelastung/Sofortversorgung nach Implantation –
 ein praxisrelevantes Therapiekonzept**
 Dr. Frank Kornmann _____ SEITE 55

**Auch die Biomechanik beeinflusst den
 implantatprothetischen Erfolg**
 Dr. (Univ. Sarajevo) Thomas Laux _____ SEITE 62

Augmentation ohne Zweiteingriff – ein Fallbericht
 Dr. Carsten Thuma _____ SEITE 65

Veranstaltung

Rauchentwöhnung – mit zahnärztlicher Unterstützung
 Dagmar Kromer-Busch _____ SEITE 68

Einführungspressekonferenz Listerine® Total Care
 Peter Fritz _____ SEITE 70

Kultur | Freizeit

Lakkadiven: 36 Palmen-Eilande nördlich der Malediven
 Helge Sobik _____ SEITE 72

Firmennachrichten

_____ SEITE 74

Produktinformationen

_____ SEITE 77

Termine

_____ SEITE 83

Vorschau | Impressum

_____ SEITE 85



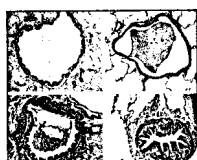

Das Titelbild zeigt histologische Darstellungen der Obstruktion kleiner Atemwege. Die genaue Deklaration jedes Motivs ist auf Seite 24 (Abb. 1) nachzulesen. Bild mit freundlicher Genehmigung von PD Dr. Matthias Krüll, Berlin.



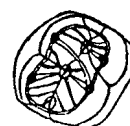

Die ZMK ist Printorgan der „Studiengruppe für Restaurative Zahnheilkunde“.