

Vorderes und hinteres Kreuzband

Anterior and posterior cruciate ligament

Redaktion: H. Mayr

- 5 Vorderes und hinteres Kreuzband**
Anterior and posterior cruciate ligament
H. Mayr
- 6 Revision nach VKB-Rekonstruktion. Einzeitiges vs. zweizeitiges Vorgehen**
Revision after anterior cruciate ligament reconstruction Single versus staged procedure
C. Fink · C. Hoser
- 14 Hohe tibiale Osteotomie bei anteromedialer oder posterolateraler Knieinstabilität**
High tibial osteotomy for anteromedial or posterolateral knee instability
S. Hinterwimmer · A. Rauch · L. Kohn · A.B. Imhoff
- 23 Nachbehandlung der vorderen Kreuzbandplastik**
Postoperative rehabilitation after anterior cruciate ligament reconstruction
E.-O. Münch
- 30 Doppelbündel- vs. Einzelbündelrekonstruktion**
Double bundle versus single bundle reconstruction
W. Petersen · T. Zantop
- 40 Therapeutischer Algorithmus bei hinterer Knieinstabilität**
Therapeutic algorithm for posterior knee instability
T. Zantop · W. Petersen

- 49 Komplexe Bandläsion des Kniegelenks**
Complex ligament injury of the knee joint
W. Köstler · P. Niemeyer · N.P. Südkamp
- 56 Aktueller Stand der instrumentellen Messung der Knielaxität**
Current state of instrumental measurement of knee laxity
H.O. Mayr · A. Stöhr



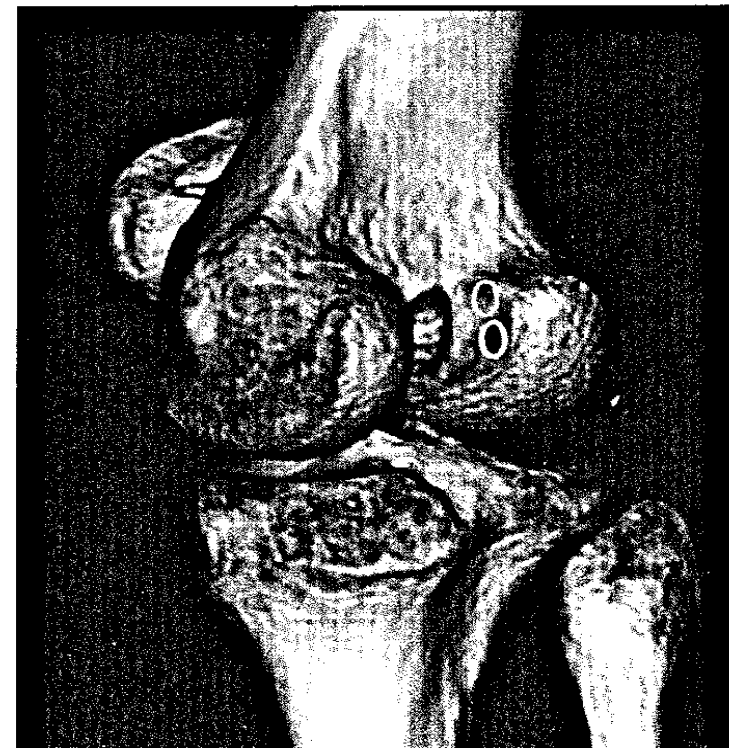

■ **MRT-Kolloquium** MRI colloquium

62 Eine seltene Kombinationsverletzung im Rahmen einer Schulterinstabilität

A rare combination of pathologic findings in an unstable shoulder

M.C. Glanzmann · D. Hensler · S. Hinterwimmer · S. Waldt · A.B. Imhoff

67 Eine atypische Ursache von Sprunggelenkschmerzen

An atypical cause of ankle pain

M.C. Glanzmann · S. Hinterwimmer · A.B. Imhoff

■ **Verschiedenes** Miscellaneous

71 Mitteilungen der AGA News from the AGA

79 Mitteilungen des BVASK News from the BVASK

84 Impressum Imprint

84 Vorschau Preview