

DMW

Deutsche
Medizinische Wochenschrift

Seiten 1 – 52 • 135. Jahrgang

1/2 | 8 • 1 • 2010

3 Zu diesem Heft

Aktuelles – kurz berichtet

7 *Epidemiologie*

Gegen Viren: Mundschutz oder Atemschutzmaske?

8 *Kardiologie/Psychiatrie*

Telefonische Nachsorge nach Bypass-Operation

8 *Kardiologie*

Erhöhter HDL-Spiegel senkt kardiovaskuläres Risiko

9 *Ethik*

Sterbehilfe: Was ist unerträgliches Leiden?

9 *Kurzmitteilungen*

- Infektionsrisiko auf der Intensivstation
- Welche Therapie bei HIV-1-Infektion?

Hinterfragt – nachgehakt

10 *Serie Gesundheitssysteme – Teil 7: Medizintourismus*

Medizintourismus in Deutschland: Die Reise ins Krankenhaus

Referiert – kommentiert

12 Ist eine Angioplastie von Nierenarterienstenosen gerechtfertigt?

Kommentar: Nierenarterienstenose: Intervention nur mit dringender Indikation

Originalarbeit | Original article

13 **Titelthema** Verlegungen zwischen Gerontopsychiatrie und Allgemeinkrankenhaus:
Analyse der Daten eines Jahres

Transfer of patients between a unit of geriatric psychiatry and general hospitals:
a one-year analysis

W. Hewer, H. W. Stark

Kasuistik | Case report

19 Neuroendokriner Tumor des Ösophagus – kurative endoskopische Lokalthherapie
eines sehr seltenen Krankheitsbildes

Neuroendocrine tumor of the esophagus – successful endoscopic treatment
of a very rare entity

T. Kreuseler, M. Stolte, R. J. Adamek

Aktuelle Diagnostik & Therapie | Review article

22 **Titelthema** Metabolische Störungen bei Leberzirrhose (Teil 2):
Hepatogener Diabetes mellitus

Aktueller Stand der Diagnostik und Therapie

Metabolic disturbances in liver cirrhosis (part 2), diagnostic aspects and treatment:
hepatogenous diabetes

F. Gundling, H. Seidl, N. Löffler, I. Strassen, W. Schepp



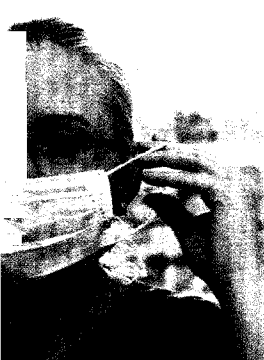

Ein sogenannter chirurgischer Mundschutz schützt genauso gut vor Grippeviren wie eine N95-Atemschutzmaske.



Polypoider neuroendokriner Tumor im proximalen Ösophagus (s. Seite 20).

DMW

Deutsche
Medizinische Wochenschrift

1/2 | 8 · 1 · 2010

Seiten 1 – 52 · 135. Jahrgang



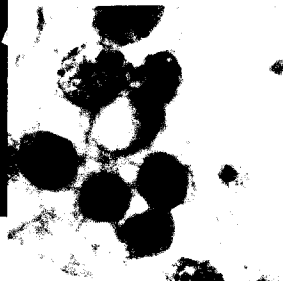

Schaumhaltige
Makrophagen und
Bronchialepithelien
(s. Seite 28).



Titelbildvorlage:
Symbolbild
(Quelle: O. Vogel,
Thieme Verlagsgruppe).

Mediquiz

- 25 52-jährige Frau nach Entfernung eines inguinalen zentralvenösen Katheters
52-year-old woman after removal of an inguinal central venous line
K.J. Clemens, C. Thalhammer

Übersicht | Review article

- 27 **Titelthema** Lipidpneumonie – ein unterschätztes Krankheitsbild?
Lipoid pneumonia – an underestimated syndrome?
M. Schwaiblmair, T. Berghaus, T. Haeckel, T. Wagner, W von. Scheidt

Arzneimittel & Pharmakotherapie | Review article

- 32 **Titelthema** Entecavir – Möglichkeiten und Grenzen einer
effektiven Therapie der chronischen Hepatitis B
Entecavir – options and obstacles of an effective treatment
for chronic hepatitis B
M. Cornberg, M. P. Manns

Arztrecht in der Praxis | Commentary

- 38 Zur Haftung des Krankenhausträgers und des Chefarztes für Fehler eines
niedergelassenem Konsiliararztes
Liability of a hospital and its medical director for errors committed by one
of their self-employed consulting doctors
H.-J. Rieger

Korrespondenz | Correspondence

- 40 **Kurze Mitteilung**
Klinischer Verlauf schwerer Influenza-A/H1N1-Infektionen mit
fulminantem Lungenversagen
Clinical course of severe influenza-A/H1N1 infection with fulminant lung failure
M. Alb, M. Thiel, A. Kalenka

49 Veranstaltungen

51 Impressum