

Augmentationsverfahren in der Implantologie

Augmentation Procedures in Implantology

Redaktion: E. Esser

249 Editorial

Editorial
E. Esser

251 Rekonstruktionen bei komplexen Gesichtsschädeldefekten

Reconstruction in cases of complex craniofacial bone defects
J. Hoffmann

259 Alveolarkammaugmentation – Block oder Span?

Alveolar ridge augmentation – block or particulated grafts?
H. Terheyden

268 Der maxilläre Sinuslift – ein Update

Maxillary sinus lift – an update
G. Gaßmann · K. Dawirs

274 Anforderungen an moderne Knochenersatzmaterialien. Eine Übersicht

Demands on modern bone substitute materials. A review
M.O. Klein · H. Götz · H. Duschner · W. Wagner



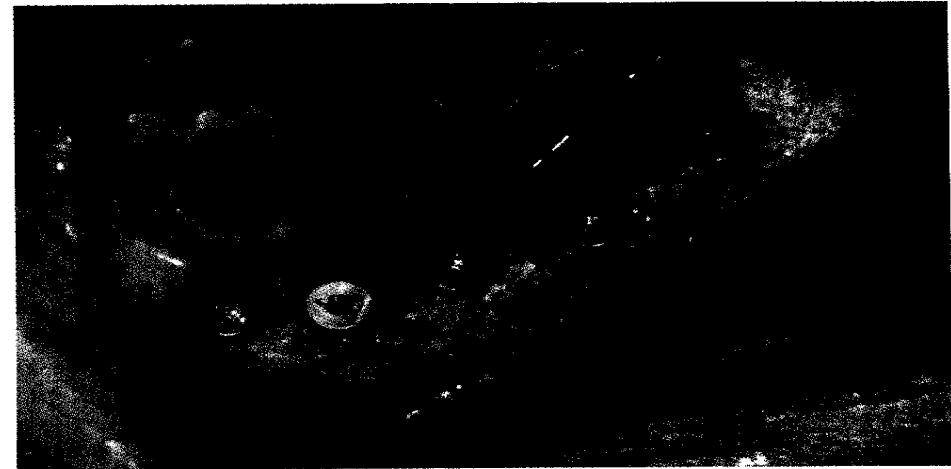

Foto: J. Hoffmann

Intraoperativer Befund 3 Monate nach Einheilung des Transplantats im Rahmen der Implantatinserktion. Lesen Sie mehr ab ► Seite 251

■ **Bild und Fall** Photo essay

282 Differenzialdiagnosen von Raumforderungen des Temporomandibulargelenks

Differential diagnosis of space-occupying lesions of the temporomandibular joint

M.O. Klein · K. Sagheb · C. Walter · M. Burwinkel · W. Wagner

■ **Für Sie gelesen** Journal club

287 Sollen Vitamin-K-Antagonisten vor einer Zahnentfernung abgesetzt werden? Eine Entscheidungsbaumanalyse

Should vitamin K antagonists be discontinued before dental extraction?
A decision-tree analysis

M. Kunkel

■ **CME Weiterbildung · Zertifizierte Fortbildung** Review article

289 Das ABC der medizinischen Statistik. Klinische Studien lesen und verstehen

The ABC's of medical statistics · Reading and understanding clinical trials
J. Labenz · C.U. Kunz

301 CME-Fragebogen

Questionnaire

■ **Medizinrecht** Medicine and law

303 Zur selbstständigen Abrechenbarkeit der Neurolyse im Rahmen einer Dysgnathieoperation am Unterkiefer

Independent billing of neurolysis during a dysgnathia operation of the mandible
M. Müller

■ **Mitteilungen** Notifications

307 Mitteilungen der DGMKG

Notifications of the DKMG

■ **Verschiedenes** Miscellaneous

316 Impressum Imprint