

Editorial

Hans Christian Korting

Phytotherapie bei Hautkrankheiten

769

Journal-Club

775

Übersichtsarbeiten

Mark Berneburg

**Forschen für die Praxis: Bis unter die Haut –
Alterung des subkutanen Fettgewebes**

Research in practice: More than skin deep – aging of subcutaneous fat tissue



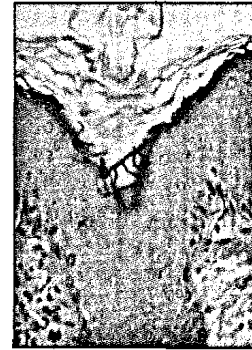

776

Jochen Brasch

Pathogenese der Tinea

Pathogenesis of tinea

780

Juliane Reuter, Ute Wölfle, Steffi Weckesser, Christoph Schempp

**Welche Pflanze für welche Hauterkrankung? Teil 1: Atopische
Dermatitis, Psoriasis, Akne, Kondylome und Herpes simplex**

Which plant for which skin disease? Part 1: Atopic dermatitis, psoriasis,
acne, condyloma and herpes simplex

788

Originalarbeiten

Tina Heitkemper, Tanja Hofmann, Ngoc Quan Phan, Sonja Ständer

**Aquagener Pruritus: Assoziierte Grunderkrankungen
und klinische Prurituscharakteristika**

Aquagenic pruritus: associated diseases and clinical pruritus characteristics

797

Flora K. Terhaer, Meike Bock, Manigé Fartasch, Bernard Gabard,
Peter Elsner, Peter Kleesz, Lilla Landeck, Ute Pohrt, Florian Seyfarth,
Sibylle Schliemann, Thomas L. Diepgen, Fred Zagrodnik, Swen Malte John

**Sicherheit, Wirksamkeit und Vergleichbarkeit von
beruflichen Hautreinigern**

Safety, effectiveness and comparability of professional skin cleansers

806

Mona Stähle, Nilgun Atakan, Wolf-Henning Boehncke, Sergio Chimenti,
Esteban Daudén, Alberto Giannetti, Peter Hoeger, Pascal Joly,
Andreas Katsambas, Knud Kragballe, Jo Lambert, Jean-Paul Ortonne,
Joerg C. Prinz, Lluís Puig, Marieke Seyger, Robert Strohal,
Peter van de Kerkhoff, Wolfram Sterry

**Juvenile Psoriasis und ihre Behandlungsmöglichkeiten:
Konsensus einer europäischen Expertengruppe**

Juvenile psoriasis and its clinical management: a European expert group consensus

812

Fallberichte

Stefanie Weimann, Christoph Skudlik, Swen Malte John

Allergisches Kontaktekzem bei Typ-IV-Sensibilisierung gegenüber Phthalocyanine Blue bei nachgewiesener Typ-IVSensibilisierung gegenüber dem blauen Vinyl-Farbstoff VYNAMON® Blue BX FW

Allergic contact dermatitis caused by the blue pigment VINAMON® Blue BX FW – a Phthalocyanine Blue in a vinyl glove



820

Cheng Tan, Wen-Yuan Zhu

Anuläre fixe Arzneireaktion

Annular fixed drug eruption

823

Clinical Letters

Daniela Göppner, Stephan Nekwasil, Ingolf Franke, Harald Gollnick, Martin Leverkus

Erfolgreiche Kombinationsbehandlung eines inoperablen Plattenepithelkarzinoms der Haut mit Cetuximab und RadiotherapieSuccessful combination therapy of a locally advanced squamous cell carcinoma of the skin with cetuximab and γ -irradiation

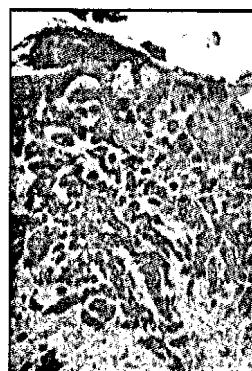

826

Akademie*Facharztwissen*

Falk R. Ochsendorf

Einsatz von Antimalariamitteln in der Dermatologie

Use of antimalarials in dermatology

829

Diagnosequiz

Nils Nilles, Andrea Kneisel, Armin Bender, Michael Hertl

Streifenförmige Erytheme unter Polychemotherapie

Erythematous linear streaks caused by polychemotherapy

849

Forum*Laudationes*

851

Comments and Notes

854

Buchbesprechungen

855

Kongresskalender

856