

## PRAXIS

---

**724 Refraktionsanomalien:  
Wann soll eine Linse implantiert werden?**

*Durch Lasermethoden können nur Fehlsichtigkeiten im unteren und mittleren Dioptrienbereich korrigiert werden. Mit der Implantation einer zusätzlichen Linse erweitert sich der korrigierbare Bereich.*

R. Spirig

## QUIZ

---

**732 Gewichtsverlust – einmal anders**

F. Schwitz, P. Muggensturm

## DER BESONDERE FALL

---

**733 Endokarditis und Gonarthrit  
durch *Abiotrophia defectiva***

*Auf klinischer Ebene: der Zusammenhang von Herzgeräusch und Knieschmerzen.*

N. Dhayat, L. Nevzati, S. Dhayat, J. Unternährer,  
M. Weisser, E. Koltai

**735 Septische Cavathrombose**

*Eine septische Cavathrombose bei einem ehemals Heroinsüchtigen, die nicht auf Antibiotika anspricht.*

C. P. Gall, U. Schiemann, J. Schmidli, D. Sollinger,  
M. K. Widmer

## COUP D'ŒIL

---

**737 Linksseitige Unterbauchschmerzen –  
ausnahmsweise nicht die Regel**

*Eine Niere am falschen Ort.*

R. Kraus, U. Pfefferkorn, S. Sonnet,  
M. von Flüe



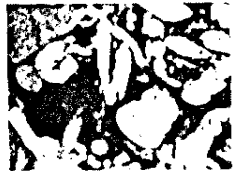

## QUIZ-AUFLÖSUNG

---

**738 Gewichtsverlust – einmal anders**

F. Schwitz

**740 PERISKOP**

---