

In eigener Sache

- 265 P.T. Henning
Relaunch unseres Internet-Auftritts

Editorial

- 267 S. Rehart
Hand und Fuß

Hand und Fuß

- 271 I. Arnold
Stellenwert der Handgelenkendoprothetik beim Rheumatiker
Total wrist arthroplasty in patients with rheumatoid arthritis
- 276 Fragen zum Thema „Stellenwert der Handgelenkendoprothetik beim Rheumatiker“
- 278 D. Haesen; J. König
Endoprothetik am Großzehengrundgelenk – Stand der Dinge
MTP joint arthroplasty of the great toe
- 285 M. Arbogast; K. Egger
CRPS (Morbus Sudeck) an der rheumatischen Hand
Complex Regional Pain Syndrome at the rheumatic hand
- 290 M. Henniger; A. Lehr
Arthrodesen am unteren Sprunggelenk bei rheumatoider Arthritis
Arthrodeses of the lower ankle joints in rheumatoid arthritis
- 296 F. Kerschbaumer; S. Rehart; M. Henniger
Operative Korrektur rheumatischer Destruktionen und Deformierungen der MTP-Gelenke II–V – dorsaler Zugang
Surgical correction of rheumatoid destructions and deformities of the MTP-joints II–V – dorsal approach
- 300 K. Tillmann
Operative Korrektur rheumatischer Destruktionen und Deformierungen der MTP-Gelenke II–V – plantarer Zugang
Surgical correction of rheumatoid destructions and deformities of the MTP-joints II–V – plantar approach
- 304 U. Hötter; H. Grosch; P. Schleifer
Die Begutachtung rheumatischer Erkrankungen an Hand und Fuß
The evaluation of rheumatic diseases in hands and feet



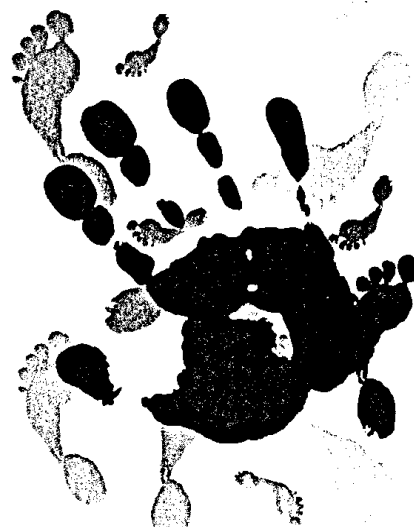

Serie Osteoporose

- 309 M. Runge
Fakten, Fragen und Kontroversen einer Volkskrankheit
Teil 6: Nichtmedikamentöse Behandlung der Osteoporose

Verschiedenes

- 315 Forum Schmerztherapie
- 316 Aus Forschung und Industrie
- 319 Termine
- 320 Manuskriptrichtlinien

Titelbild

„Hand“ © Frank-Peter Funke, „Farbige Fußabdrücke“ © Andrea Kaulitzki – Fotolia.com