

Vaskulärer Ultraschall Vascular ultrasound

Redaktion: S. Delorme · D.-A. Clevert · M. Reiser

**998 Aktuelle Entwicklungen
in der vaskulären Sonographie**

Current developments in vascular ultrasound
A. Horng · M. Reiser · D.-A. Clevert

**1005 Ultraschalluntersuchung
der extremitätenversorgenden Gefäße**

Ultrasound investigation of vessels supplying the extremities
S.M. Schellong

**1016 Farbduplexsonographie der extrakraniellen
hirnversorgenden Arterien**

Color duplex sonography
of extracranial brain-supplying arteries
G. Schulte-Altedorneburg · D.-A. Clevert

1024 Ultraschallbildung der Aorta abdominalis

Ultrasound imaging of the abdominal aorta
D.-A. Clevert · A. Horng · M.F. Reiser

**1033 Kontrastmittelverstärkter Ultraschall
im Follow-up nach endovaskulärer
Stentversorgung eines infrarenalen
Bauchaortenaneurysmas**

Imaging of endoleaks after endovascular aneurysm repair
(EVAR) with contrast-enhanced ultrasound (CEUS)
D.-A. Clevert · A. Horng · R. Kopp · K. Schick · G. Meimarakis ·
W.H. Sommer · M. Reiser

**1040 Ultraschalldiagnostik der Nierengefäße
und der Transplantatniere**

Ultrasound diagnostics of renal blood vessels
and transplant kidney
K.F. Stock

**1048 Dialyseshunt.
Möglichkeiten der Gefäßsonographie**

Hemodialysis fistulas. Possibilities of vascular ultrasound
R. Kubale · G. Walker · E.M. Jung · D.-A. Clevert · A. Bückler



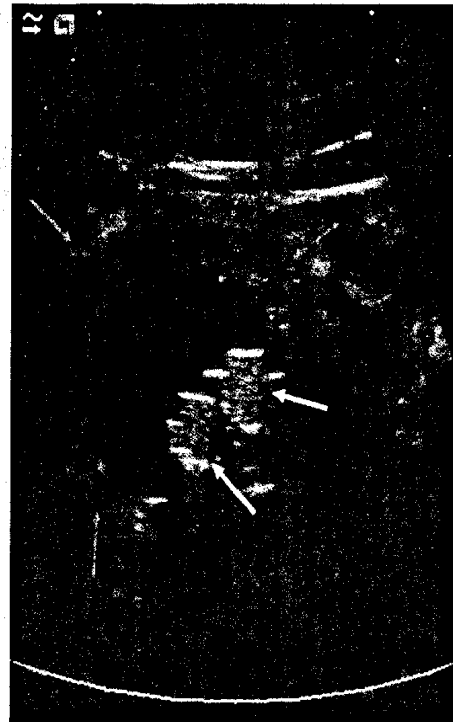

Erfolgreiche Stentversorgung eines infra-
renalen Aortenaneurysmas im kontrastmittel-
verstärkten Ultraschall (CEUS) ▶ Seite 1024

■ **Journal club** Journal club

**995 Reicht das Röntgenbild für die Beurteilung
einer Patellofemoralgelenkarthrose?**

Is an X-ray sufficient for the assessment of patellofemoral joint arthrosis?
J. Kramer

■ **Quiz** Quiz

**1058 Multiple Raumforderungen der Leber.
Eine seltene Differenzialdiagnose**

Multiple space-occupying lesions of the liver. A rare differential diagnosis
J. Tremper · S. Aulmann · F. Willig · C.M. Zechmann



1063 Radiologische Diagnostik beim Handgelenktrauma

Radiological procedures in the traumatised wrist

R. Meier · H. Jansen · M. Uhl

1084 CME-Fragebogen

Questionnaire

■ **Mitteilungen des BDR** News from the BDR

1085 Mitteilungen des Berufsverbandes der Deutschen Radiologen

News from the BDR

■ **Verschiedenes** Miscellaneous

1094 Termine Forthcoming meetings

1096 Impressum Imprint