

Der besondere Fall

93 Lipolytisch-tryptische Nekrose des Colon transversum

S. Hammerschlag, F. Schellhammer

97 CME-Fortbildung mit der Radiologie up2date

98 Vorschau auf Heft 3/2009

CME-Lösungen Heft 2/2008

Muskuloskelettale Erkrankungen

101 Praktisches zur präoperativen Knorpelbildung

C. Glaser



Neuroradiologie



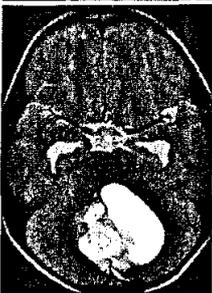

117 Hirntumoren beim Kind

I. Harting, A. Seitz



Pädiatrische Radiologie

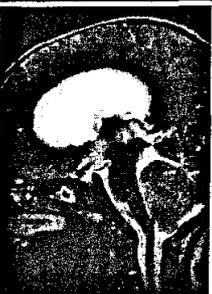

141 MRT-Untersuchungen bei Kindern

J. D. Moritz



Pulmonale und kardiovaskuläre Radiologie



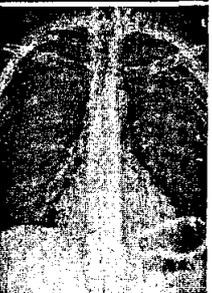

165 Radiologische Diagnostik der Pleura

S. Diederich, D. Wormanns



Die CME-Formulare zur Einsendung an den Verlag finden Sie im hinteren Heftbereich. Alternativ können Sie online unter <http://cme.thieme.de> teilnehmen.



Podcast zum Beitrag unter www.thieme-connect.de/ejournals