

Rheumapathologie – Teil 2

Rheumapathology – Part 2

Redaktion: V. Krenn · W. L. Gross

**285 Einführung zum Thema:
Rheumapathologie**

Introduction to the topic:
Rheumapathology
V. Krenn · W. L. Gross

287 Dermatomyositis

Dermatomyositis
G. Stoltenburg-Didinger · E. Genth

295 Diagnostik der Glomerulonephritiden

Diagnostics of glomerulonephritis
S.M. Weiner · R. Waldherr · J. Kriegsmann

305 Vaskulopathien bei Sjögren-Syndrom

Vasculopathy in Sjögren's syndrome
E. Feist · K.-G. A. Hermann · A. Dankof

312 Sklerodermie und fibrosierende Erkrankungen

Scleroderma and fibrosing diseases
U.A. Walker · P. Knöβ · M. Jakobs · V. Krenn

**320 Vaskulitis. Histopathologie und
Differenzialdiagnose**

Vasculitis. Histopathology and differential diagnosis
K. Holl-Ulrich · F. Noack · A. C. Feller



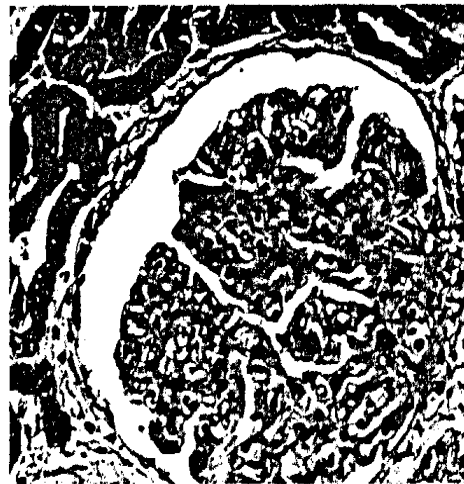

Die definitive Diagnose einer Glomerulonephritis ist ohne histologische Untersuchung nicht zu stellen

► Seite 295

■ **Neues aus der Forschung** Latest developments in research

337 Zelluläre Therapie von Autoimmunerkrankungen

Cellular therapy in autoimmune disease
K. Thümmeler · A. Ramming · H. Schulze-Koops · A. Skapenko

■ **Kasuistiken** Case reports

340 Ermüdungsfraktur am Kalkaneus – ein seltenes Ereignis

Stress fracture of the calcaneus – a rare case
J.W.-P. Michael · H. Springorum · M. Okrassa · P. Eysel

■ **Prima Vista** Prima vista

343 Gutes Ansprechen eines pulmonalen Rheumaknoten auf Rituximab

Favorable response of pulmonary rheumatoid nodule to Rituximab
T. Oqueka · H. Schultz · F. Moosig