

Zahnheilkunde

Ergänzende Verfahren zur Erkennung des Kariesrisikos – eine Übersicht und kritische Betrachtung

PD Dr. Dr. Christiane Gleissner _____ SEITE 818

Diagnostik und Therapie von Strukturstörungen der Zahnhartsubstanz im Kindes- und Jugendalter

Dr. medic (RO) Ina M. Schüler, Prof. Dr. Roswitha Heinrich-Weltzien _____ SEITE 826

Recall in der Prophylaxepaxis

Dr. Klaus-Dieter Bastendorf _____ SEITE 836

Management

Abrechnungstipp | Die korrekte Abrechnung der lokalen Fluoridierung der Zähne (BEMA-Nr. IP4)

Andrea Zieringer _____ SEITE 841

surfen@arbeitsplatz.de

Torsten Lehmkuhler _____ SEITE 848

Spezielle Rechtsschutzversicherung für Zahnärzte

Stephan Grüner _____ SEITE 850

Datenschutz und -sicherheit in der qualitätsorientierten zahnärztlichen Praxis

Ingrid Gerlach _____ SEITE 854

Neues Schenkungssteuerrecht:

Praxisausstieg kann teuer werden – für die Verbleibenden

Frank Heckenbücker _____ SEITE 852

Arbeitsrechtliche Maßnahmen bei ausgebrochener „Neuer Grippe“

Hans-Jürgen Marx _____ SEITE 858

Dentalforum

Laser in der Kinderzahnheilkunde:

Vertrauen schaffen, schmerzfrei behandeln

Dr. Stefanie Kloß _____ SEITE 860

Kultur | Freizeit

Guatemala – Land zwischen Vulkanen

Dr. Renate V. Scheiper _____ SEITE 868

Kongressbericht

_____ SEITE 863

Firmennachrichten

_____ SEITE 870

Produktinformationen

_____ SEITE 873

Vorschau | Impressum

_____ SEITE 879



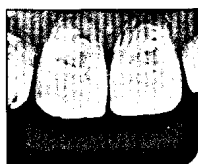

Das Titelbild ist das Gewinnerfoto aus dem Fotowettbewerb „Das klinische Bild der Erosion“, ausgeschrieben von der Aktion zahnfreundlich e.V. und GlaxoSmithKline Consumer Healthcare. Es zeigt eine Frontzahnerosion bei einem 68-jährigen Patienten, der ansonsten kariesfrei ist.



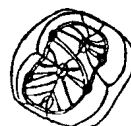

Die ZMK ist Printorgan der „Studiengruppe für Restaurative Zahnheilkunde“.