

# Endoskopie heute

September 2009 · Seite 145 – 200 · 22. Jahrgang



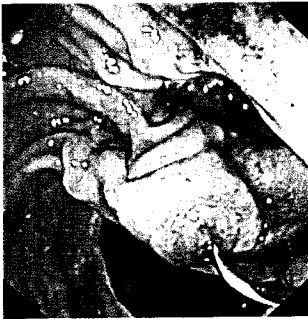

Führungsdraht im Ductus pancreaticus zur Luxierung der Papille in das Duodenallumen. **Seite 167**

145	<b>Übersicht   Review</b> Intraoperative Enteroskopie Intraoperative Enteroscopy <i>H.-J. Schulz, H. Schmidt</i>
151	<b>Originalarbeit   Original Paper</b> Intragastrischer Ballon zur Gewichtsreduktion: Ergebnisse bei 100 Patienten nach 2,5 Jahren Intra gastric Balloon for Weight Loss: Results in 100 Individuals Followed for at least 2.5 Years <i>S. Negrin Dastis, E. François, J. Deviere, A. Hittelet, A. Ilah Mehdi, M. Barea, J.-M. Dumonceau</i>
159	<b>Editorial   Editorial</b> Der Gastroenterologe und die Fettsucht Obesity and the Gastroenterologist <i>E. M. H. Mathus-Vliegen</i>
164	<b>Originalarbeit   Original Paper</b> Gallengangskanülierung während der endoskopischen retrograden Cholangio-Pankreatikografie: Basistechniken und aktuelle Innovationen Biliary Cannulation During Endoscopic Retrograde Cholangiopancreatography: Core Technique and Recent Innovations <i>M. J. Bourke, G. Costamagna, M. L. Freeman</i>
171	<b>Sonoquiz   Sonoquiz</b>
174	<b>Originalarbeit   Original Paper</b> Interventionelle Endoskopische Ultraschall-Cholangiografie: Langzeitergebnisse einer neuen Alternative zur perkutanen Cholangiografie Interventional Endoscopic Ultrasound-Guided Cholangiography: Long-Term Experience of an Emerging Alternative to Percutaneous Transhepatic Cholangiography <i>J. Maranki, A. J. Hernandez, B. Arslan, A. A. Jaffan, J. F. Angle, V. M. Shami, M. Kahaleh</i>
181	<b>Endoquiz   Endoquiz</b>
182	<b>Kasuistik   Case Report</b> Neuroendokrines Karzinom im terminalen Ileum Neuroendocrine Carcinoma of the Terminal Ileum <i>V. Schick, E. Nötzel, F. Fritze, H.-J. Schulz</i>
185	<b>Begutachtung und Schlichtung   Appraisal and Adjustment</b> Sedierung – eine unendliche Geschichte Sedation – The Never Ending Story <i>W. Rösch, W. Ruhl</i>
188	<b>Mitteilungen   Communications</b> DEGEA-Curriculums zur Sedierung und Notfallmanagement in der Endoskopie – ein Beitrag zu Sicherheit und Qualität
193	Deutsches Endosonografieregister ( <a href="http://www.eus-degum.de">www.eus-degum.de</a> )
194	<b>Erratum   Erratum</b>
195	<b>Kongresskalender   Congress Announcements</b>
200	<b>Impressum</b>

- Hinweis auf Titelthema
- Umschlag: oben: Sphinkterotomkanülierung oberhalb des Pankreasstents (Seite 167)  
Mitte: Raumforderung im rechten Unterbauch (Seite 171)  
unten: Neuroendokrines Karzinom (Seite 183)