

■ **Schwerpunkt** Main topic • Review articles

Viszeralmedizin – komplexe Krankheitsbilder aus gastroenterologischer und chirurgischer Sicht

Visceral medicine – complex syndromes from gastrological and surgical viewpoints

Redaktion: M.W. Büchler • J.F. Riemann

393 Therapieresistente Refluxkrankheit. Wie und wie lange medikamentös therapieren? Wann operieren?

Refractory reflux disease. What kind of drug therapy and for how long? When to operate?

J. Labenz • H. Feußner

403 Papillentumoren – endoskopische und/oder chirurgische Therapie?

Tumours of the major duodenal papilla – endoscopic and/or surgical therapy?

F. Schorr • M.N. Wente • J.F. Riemann • M.W. Büchler

411 Moderne interdisziplinäre Therapie der nekrotisierenden Pankreatitis

Modern interdisciplinary treatment of necrotic pancreatitis

U. Rosien • W. Hartwig • J. Keller • M.W. Büchler • P. Layer • J. Werner

419 Lebertransplantation bei primär sklerosierender Cholangitis und Colitis ulcerosa. Eine therapeutische Herausforderung

Liver transplantation in patients with PSC and ulcerative colitis. A clinical challenge

O. Guckelberger • U.P. Neumann • P. Neuhaus • M. Manns • C.P. Strassburg

427 Fistelnder und abszedierender Morbus Crohn. Wann welche Strategie?

Fistulas and abscesses in Crohn's disease. Which strategy when?

P. Kienle • E. Stange

437 Postoperative Probleme nach Gastrektomie und Pankreatektomie – Diagnose, Therapie und Prävention von Sekundärkrankheiten

Postoperative problems after subtotal distal or total gastrectomy and pancreatic resection. Diagnosis, therapy and prevention of secondary diseases

H.J. Mayer • P. Sauer



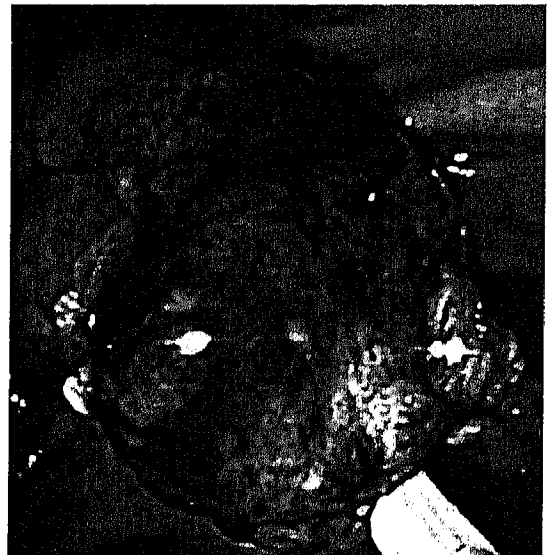

Papillentumoren werden zunehmend häufiger ▶ Seite 403

■ **Bild und Fall** Photo essay

446 78-jähriger Patient mit duodener Perforation und erhöhten Cholestaseparametern

A 78-year-old patient with duodenal perforation and elevated cholestatic parameters

F. Gundling • T. Helmberger • W. Schepp

■ **Für Sie gelesen** Journal Club

450 Welchen Stellenwert hat Telaprevir bei der Hepatitis-C-Virus-Infektion?

What is the role of telaprevir in hepatitis C virus infection?

N. Semmo