

■ **Leitthema** Main topic • Review articles

Schädelbasistumoren Tumors of the skull base

Redaktion: C. Czerny • W. Reith

- 583 Einführung zum Thema: Die exakte Darstellung von Schädelbasistumoren als Grundlage der Therapie**
Introduction to the topic: The exact representation of skull base tumors as the basis for therapy
W. Reith

- 584 Anatomie der Schädelbasis und Hirnnerven in der Schnittbildgebung**
Anatomy of the skull base and the cranial nerves in slice imaging
A. Bink • J. Berkefeld • F. Zanella

- 598 CT und MRT bei intrinsischen raumfordernden Läsionen der knöchernen Schädelbasis**
CT and MRI of intrinsic space-occupying lesions of the bony skull base
S. Kösling • K. Neumann • S. Brandt

- 608 Hirnnerven – Spektrum entzündlicher und tumoröser Veränderungen**
Cranial nerves – spectrum of inflammatory and tumorous changes
S.F. Nemeč • G. Kasprian • U. Nemeč • C. Czerny

- 614 Hirnnerven – Perineurale Tumorausbreitung**
Cerebral nerves – perineural tumor spread
S. Bisdas • M.G. Mack

- 624 Tumoren der Sellaregion**
Tumors in the region of the sella turcica
W. Reith



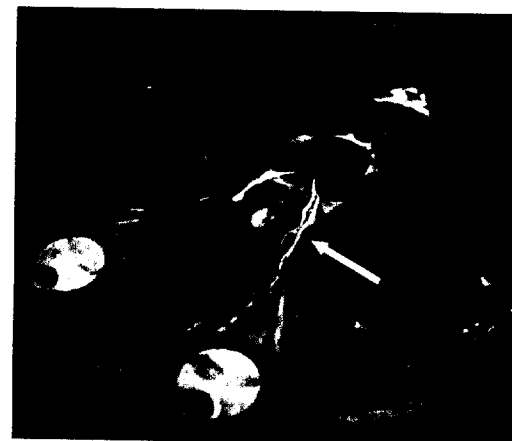

Faserverlauf des N. oculomotorius in der Diffusionstensortraktographie ▶ Seite 608

■ **Journal Club** Journal club

- 581 Sollte die Ganzkörper-CT in keinem Schockraum mehr fehlen?**
Should whole-body computed tomography no longer be missing in any resuscitation room?
M.-A. Weber

■ **Quiz** Quiz

- 632 65-jährige Patientin mit unklarer Magenausgangsstenose**
A 65-year-old female patient with gastric outlet obstruction of unknown origin
N.A. Böhm • R. Hamacher • S. Schulz • J. Gaa