

# DMW

Deutsche  
Medizinische Wochenschrift

27 | 3 · 7 · 2009

Seiten 1383 – 1440 · 134. Jahrgang



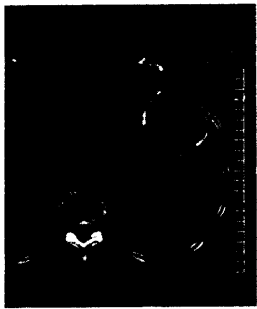

Was sehen Sie?  
(s. Mediquiz S. 1413).



**Titelbildvorlage:**  
Symbolbild  
(Quelle:  
Thieme Verlagsgruppe).

## Mediquiz

- 1413 73-jähriger Patient mit hepatozellulären Karzinom  
73-year-old patient with hepatocellular carcinoma  
*P. Lutz, J. Schrickel, J. Diepgrond*

## CME – Zertifizierte Fortbildung | Review article

- 1417 **Titelthema** Das Problem von Compliance und  
Adhärenz am Beispiel der chronisch  
entzündlichen Darmerkrankungen  
The problems of compliance and adherence,  
using the example of chronic inflammatory  
bowel disease  
*T. Zimmerer, S. V. Siegmund, M. V. Singer*

- 1425 Quiz-Fragen

- 1427 CME-Evaluationsbogen

## Übersicht | Review article

- 1429 **Titelthema** Risikofaktoren der sporadischen  
Creutzfeldt-Jakob-Krankheit  
Risk factors for sporadic Creutzfeldt-Jakob disease  
*C. Kittner, U. Heinemann, I. Zerr*

- 1435 Forum der Industrie

- 1437 Veranstaltungen

- 1438 Personalia

- 1439 Impressum

